

**Cas
N°16**



- Tabagique à 40 PA sevrée depuis 3 mois
- Exposition aux déjections de pigeons
- HTA
- Diabète
- Hépatite B guérie
- Cancer du sein gauche en 2006 (Chir + Radio-Chimio) en rémission
- FR 20
- Sat 87% sous 5L d'Oxygène
- GB 11600
- CRP 9

Cas
N°16

Femme de 67 ans (DDN= 5-3-1950)

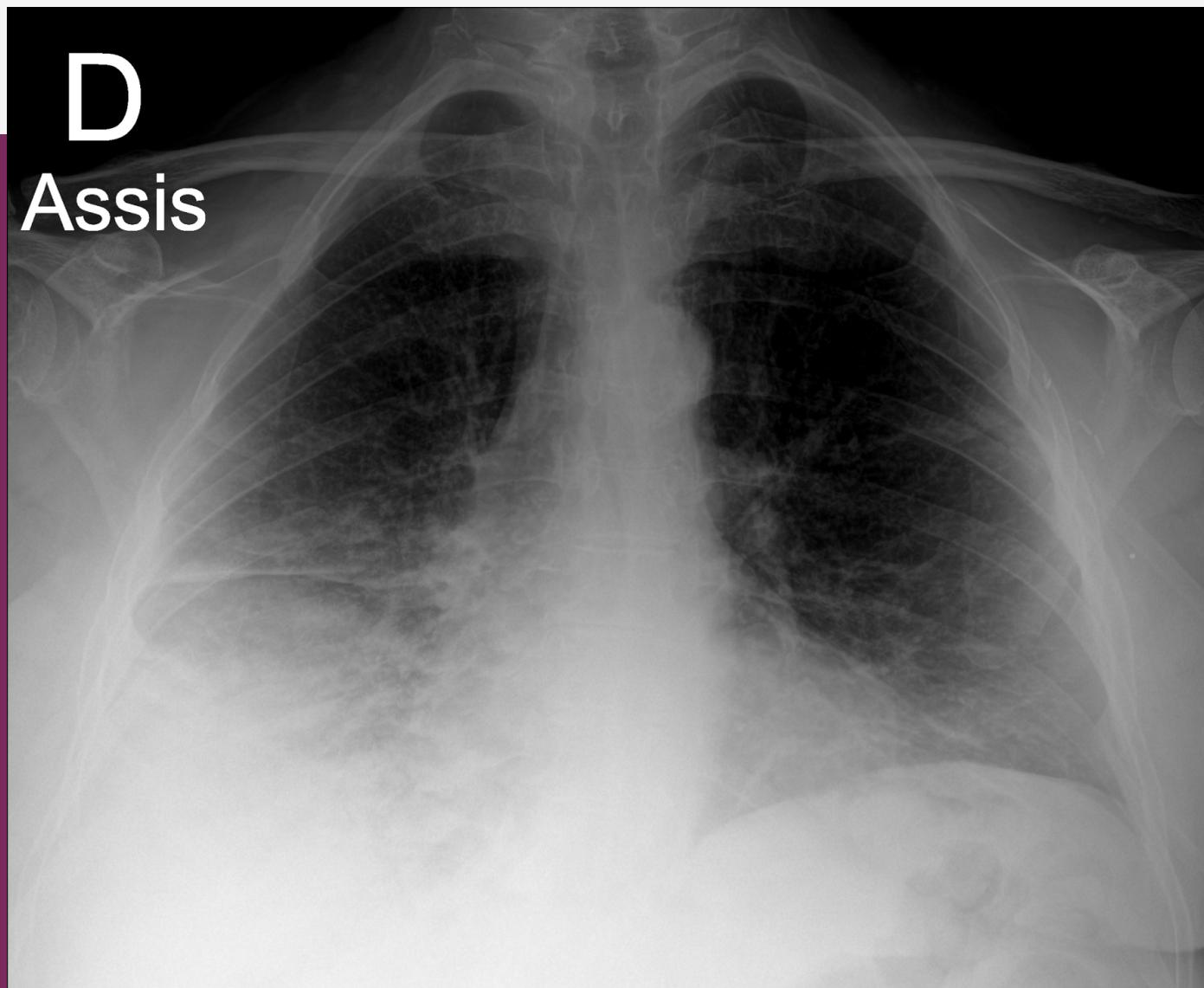

Cas
N°16

Femme de 67 ans (DDN= 5-3-1950)

TDM



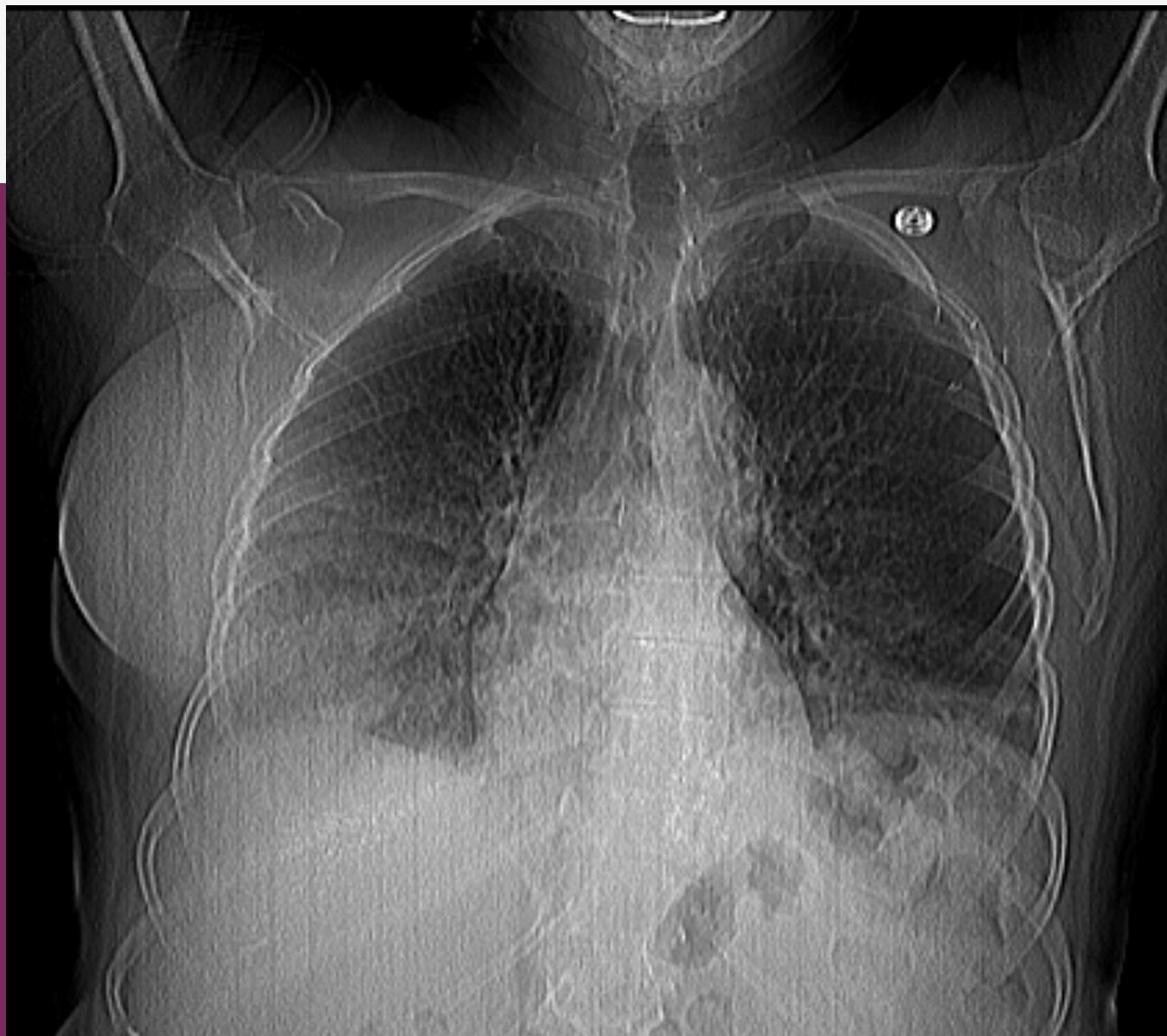

Cas
N°16

Femme de 67 ans (DDN= 5-3-1950)

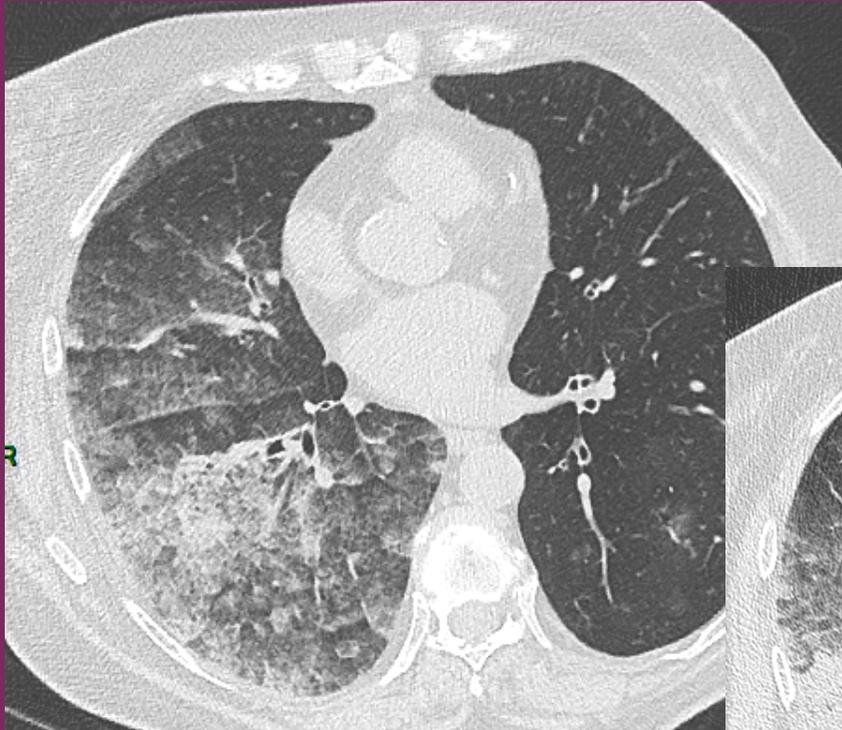

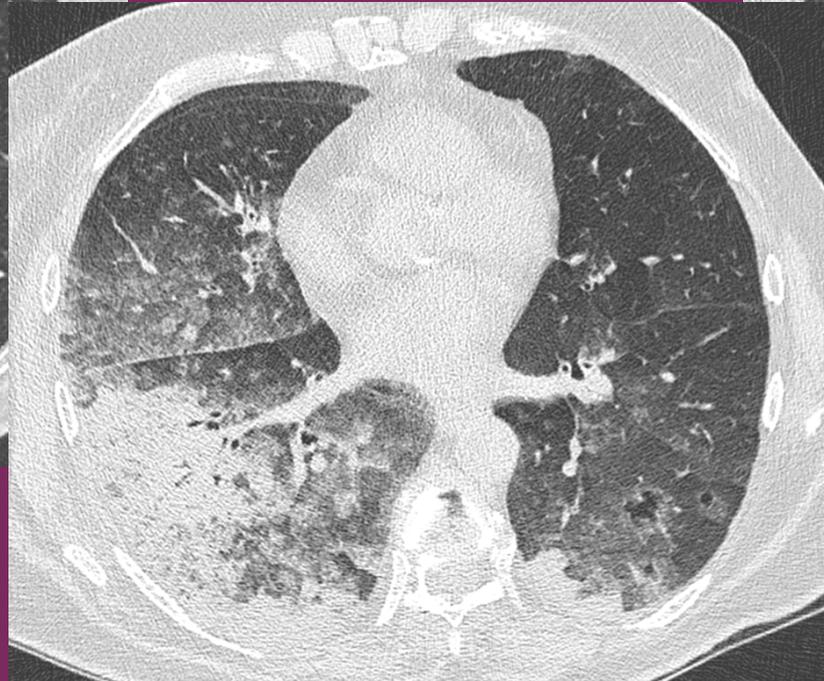

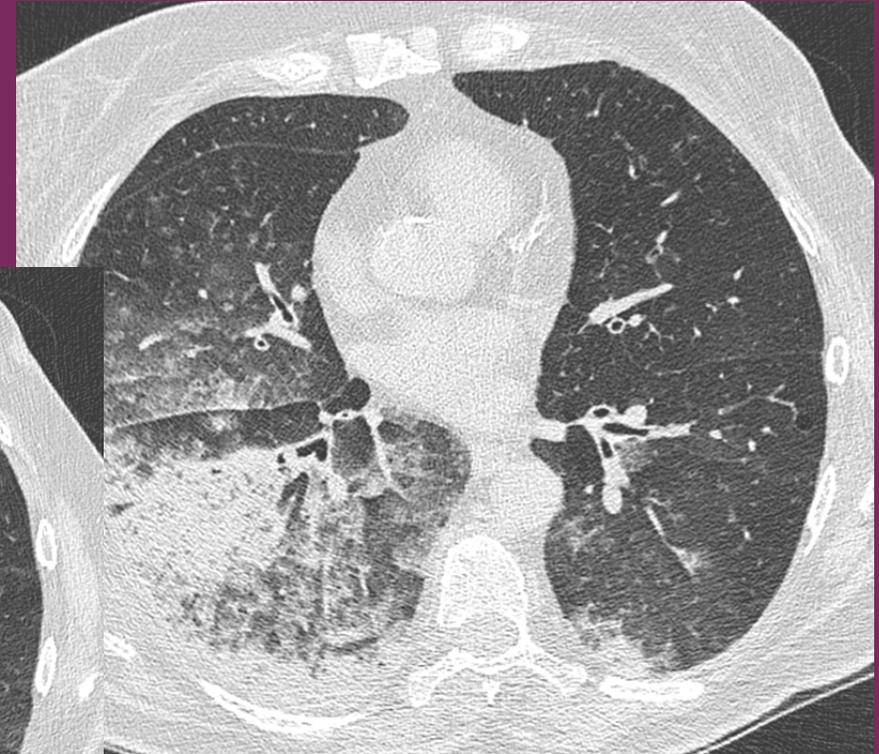

Cas
N°16

Femme de 67 ans (DDN= 5-3-1950)



Bronchogramme

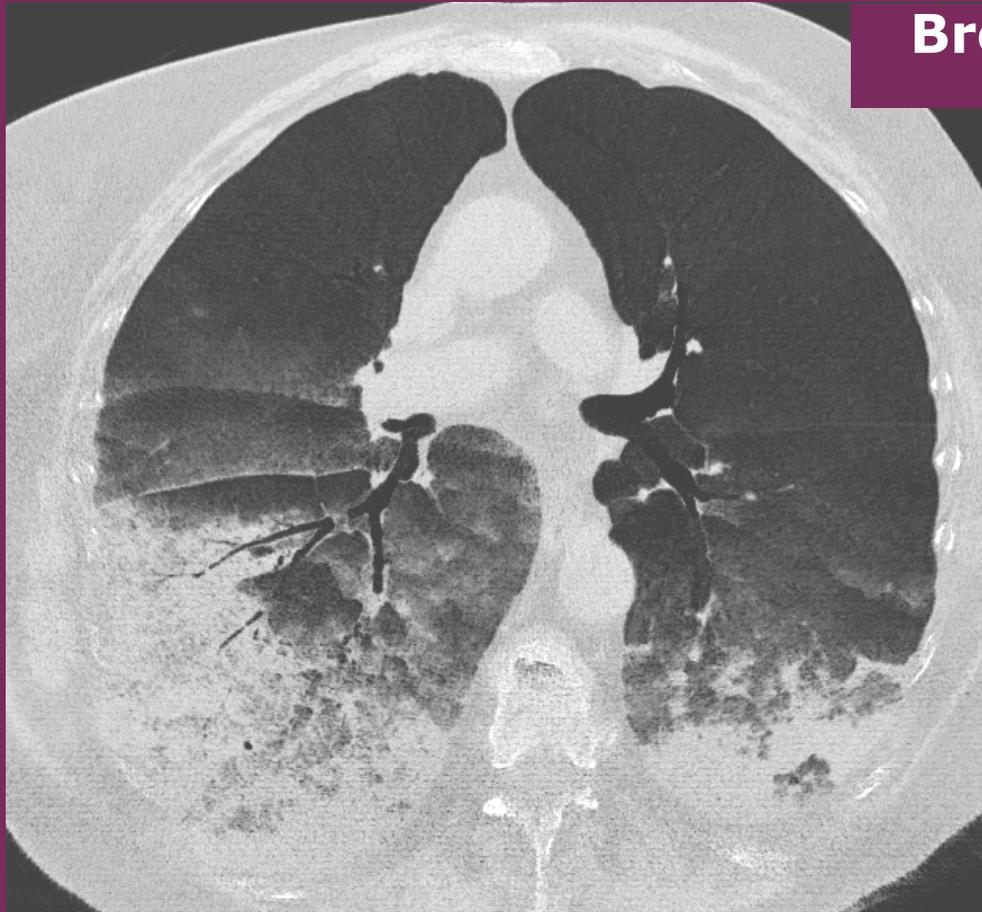

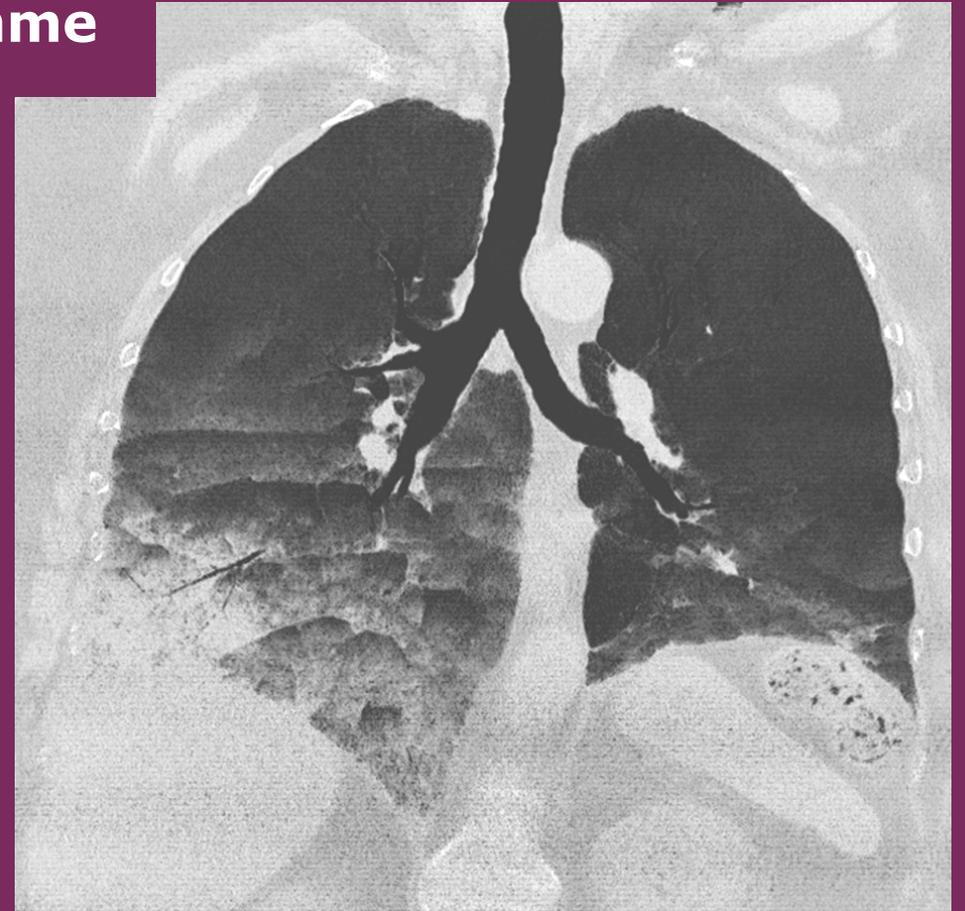

Cas
N°16

Femme de 67 ans (DDN= 5-3-1950)



CTRL après ATB + Corticottt



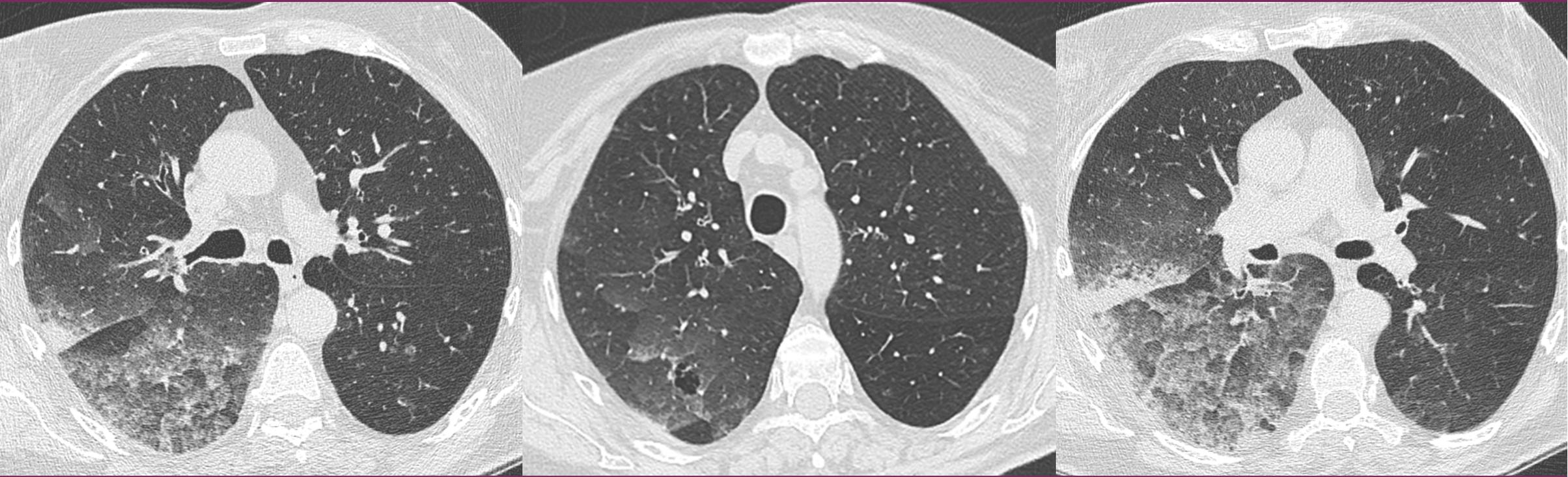

Cas
N°16

Femme de 67 ans (DDN= 5-3-1950)



Nettoyage à gauche

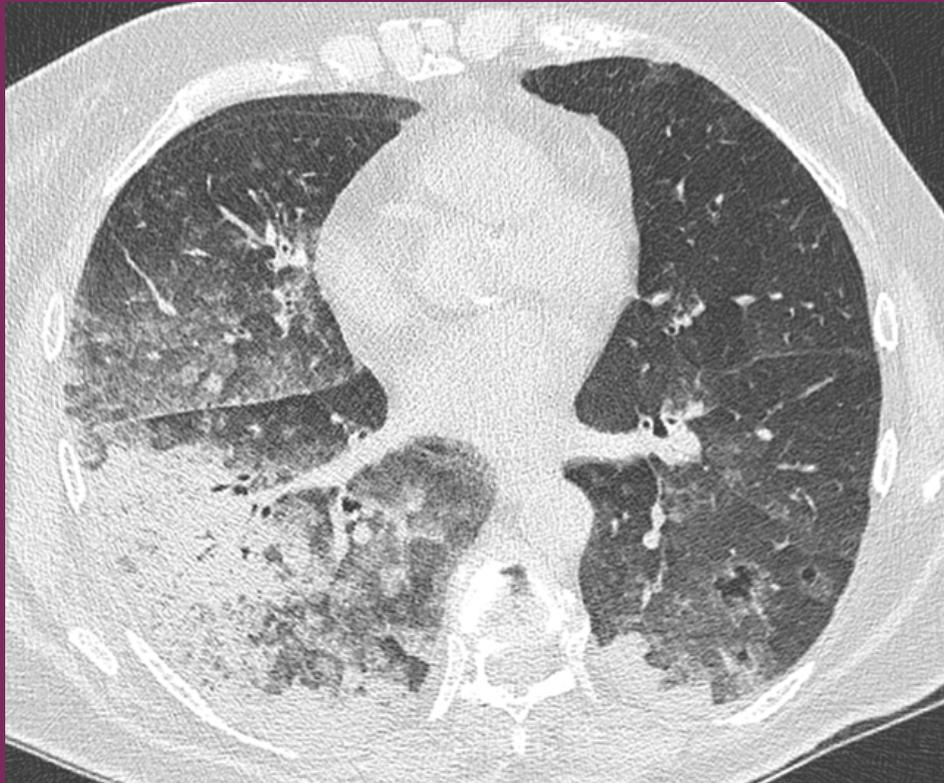

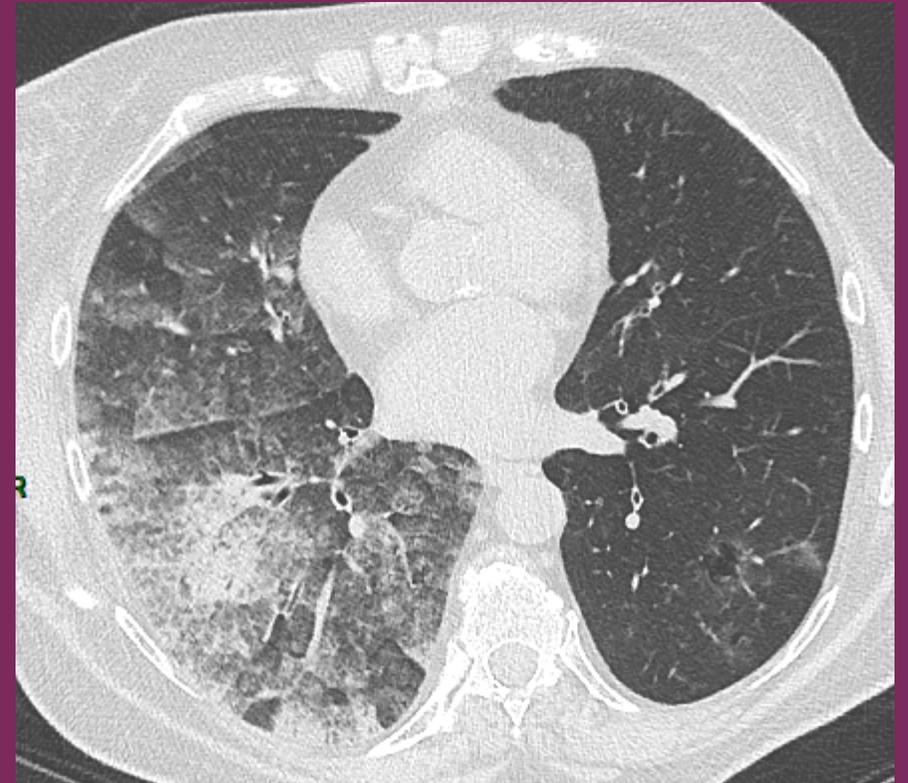

Cas
N°16

Femme de 67 ans (DDN= 5-3-1950)



Angiogramme



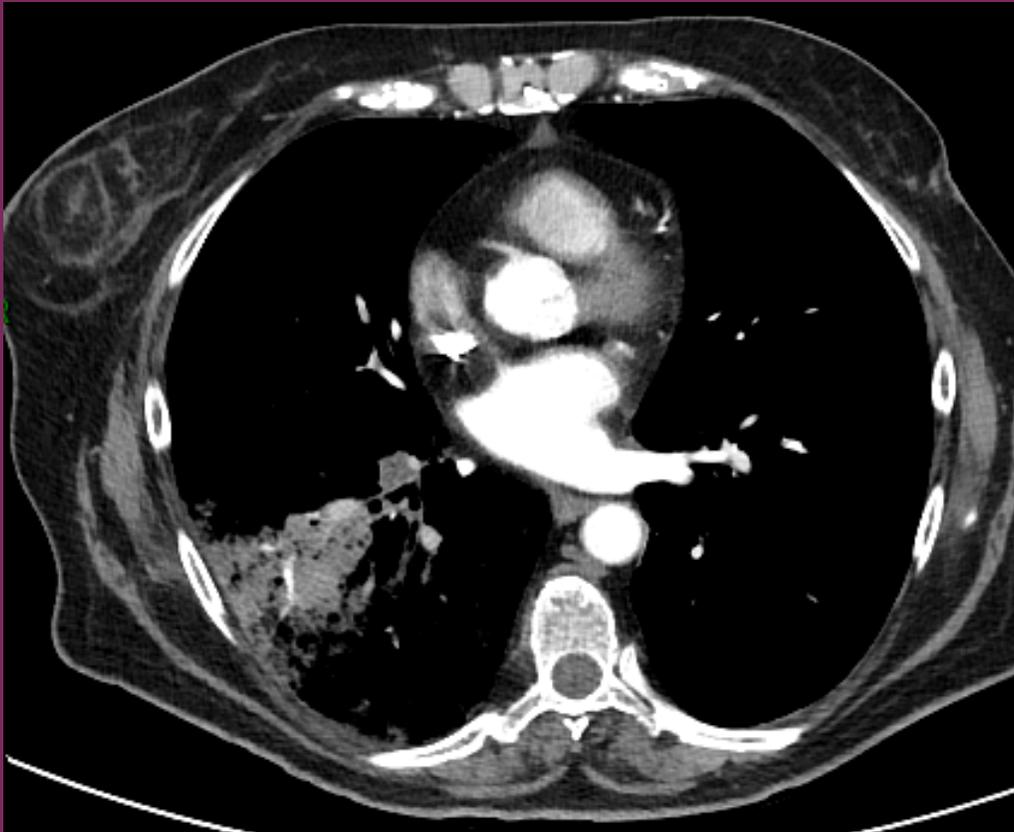

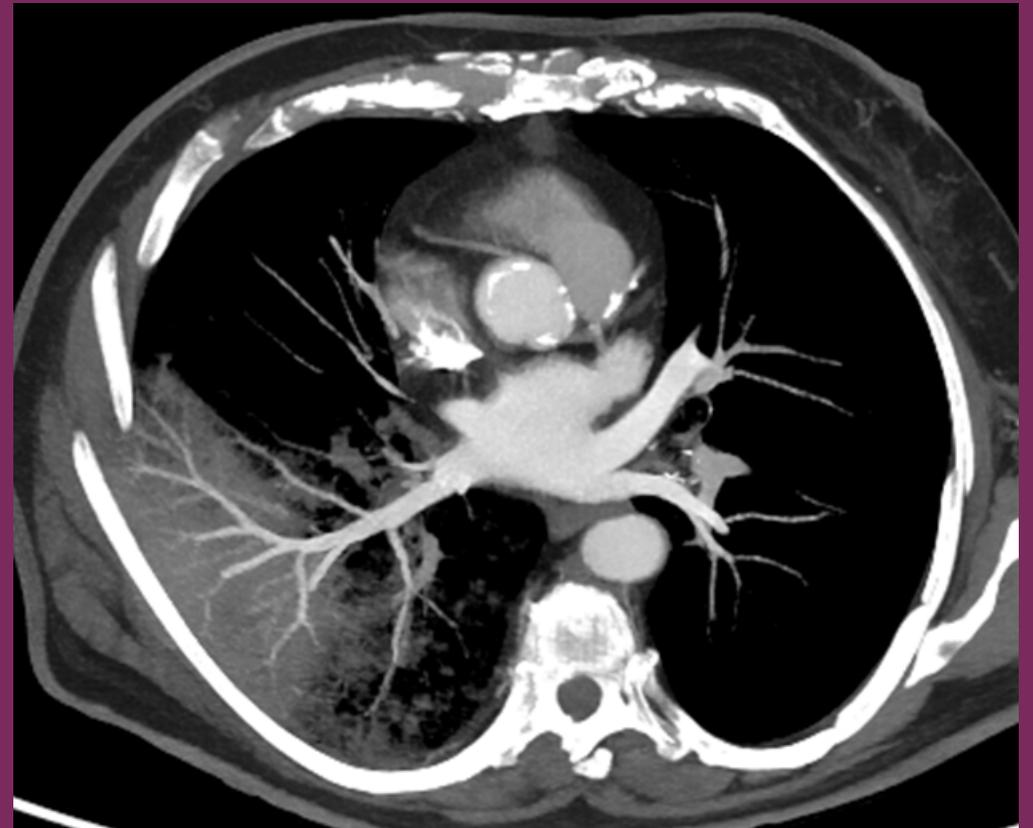

**Cas
N°16**

Femme de 67 ans (DDN= 5-3-1950)



Quel est votre diagnostic ?

Pattern

- Verre dépoli - Crazy Paving
- Condensation
- Topographie basale
- Bronchogramme
- Vasculogramme
- Evolution sous traitement

LBA

- 80% macrophages
- 7% lymphocytes
- 13% neutrophiles
- 0.2% éosinophiles
- Pas de cellules anormale

Fibroscopie

- Petit bourgeon
bronchique B8D



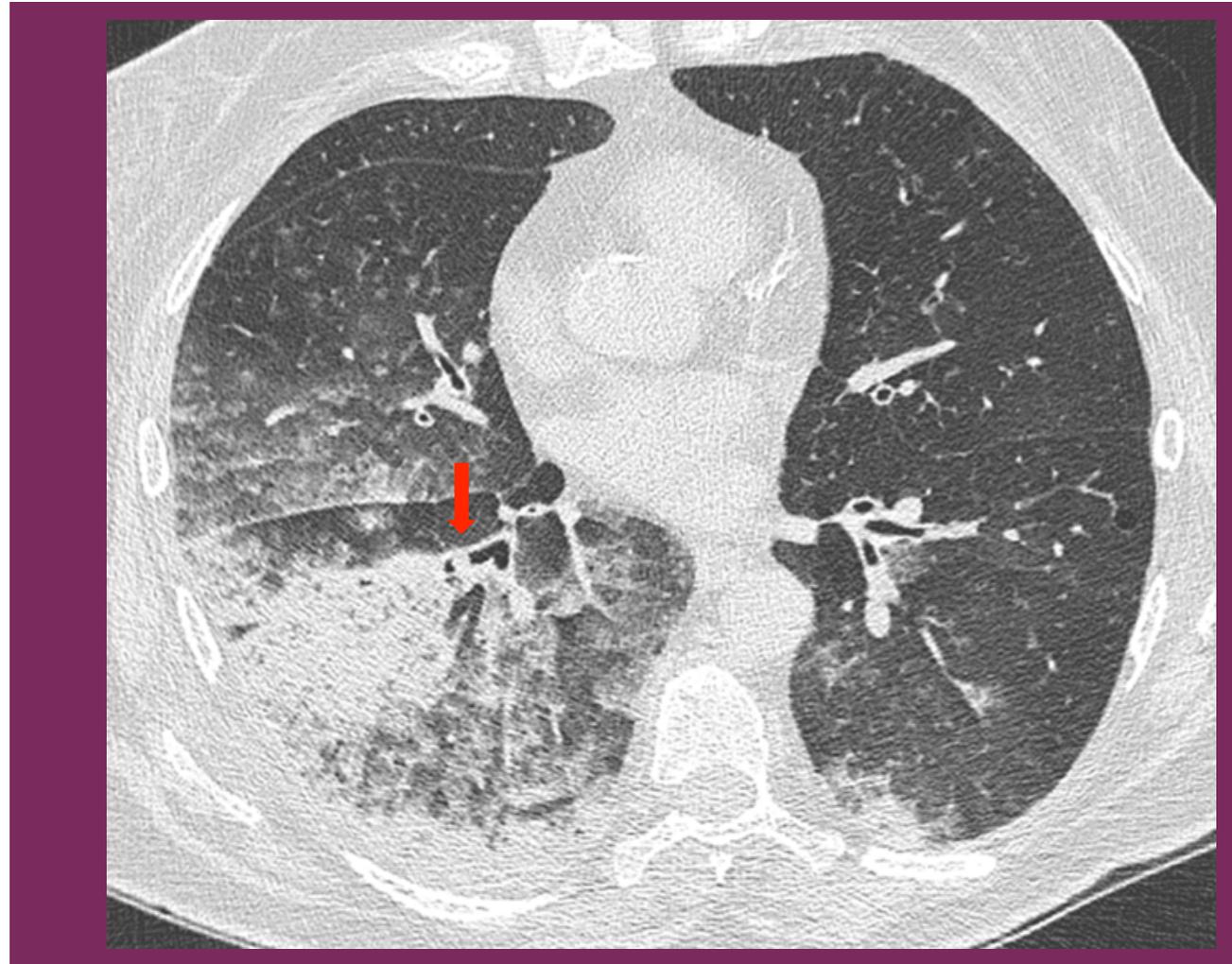

Test de clampage artériel pulmonaire
Voir en temps réel effet sur la SaO2





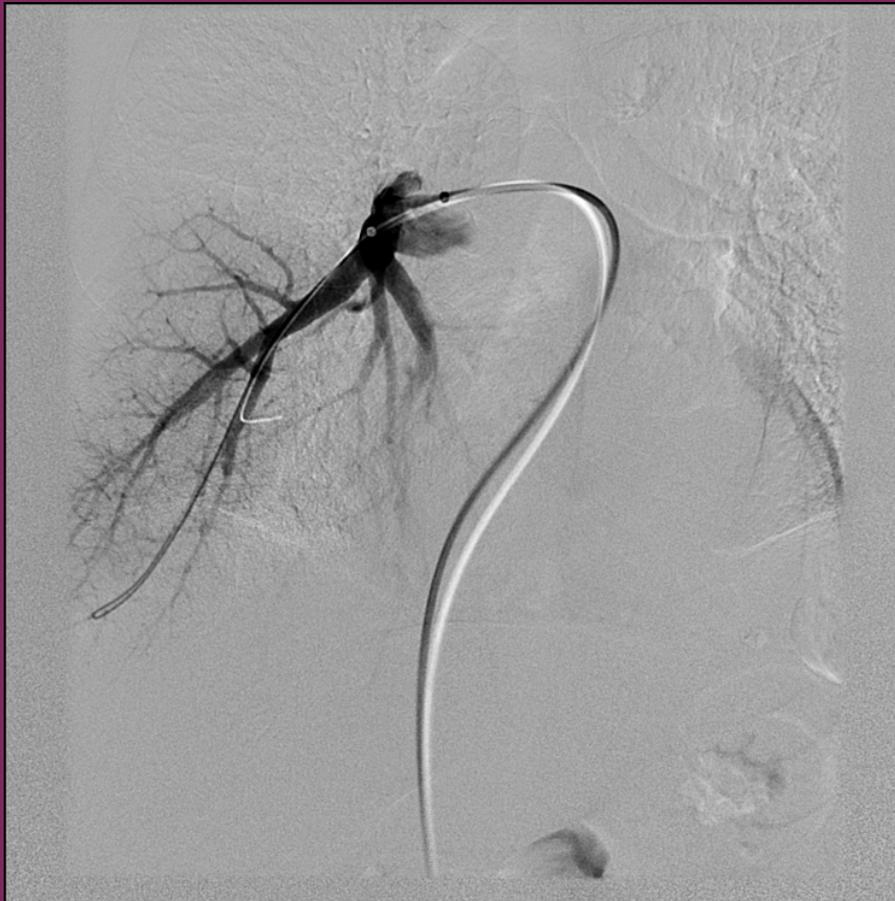

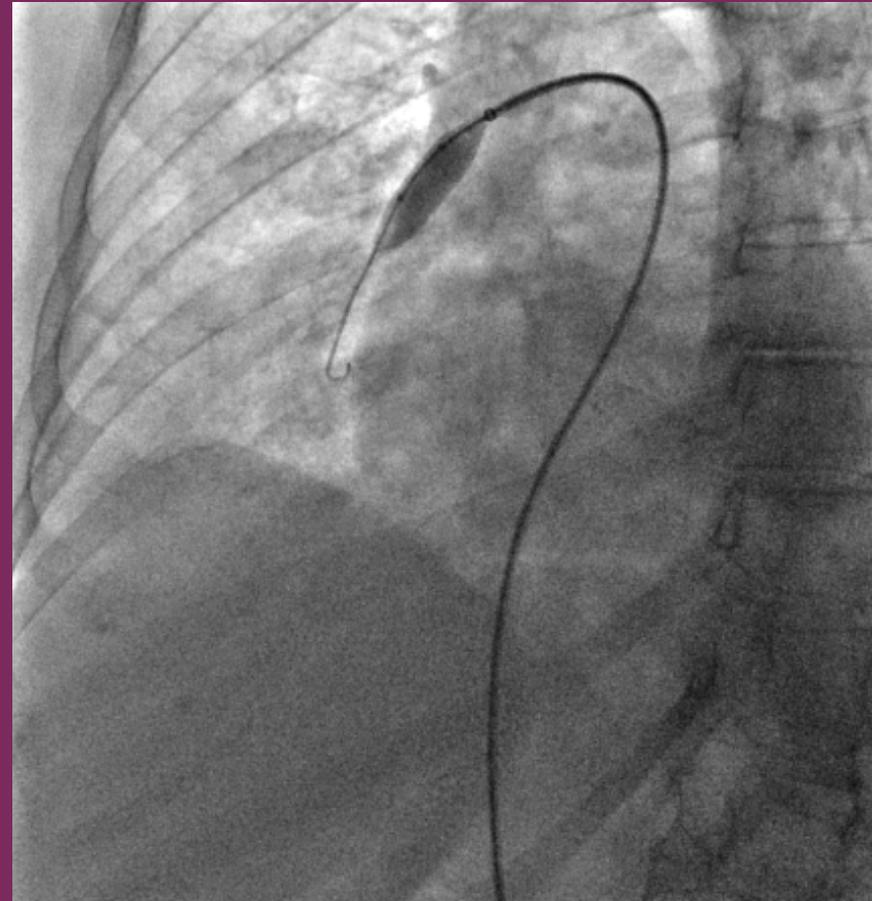

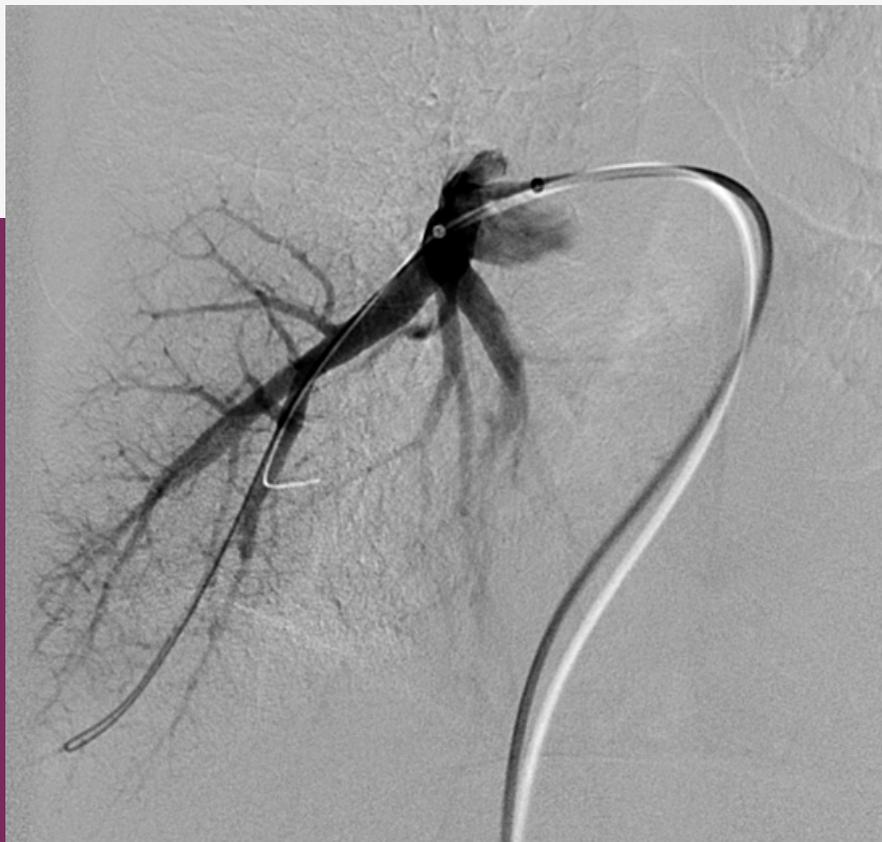

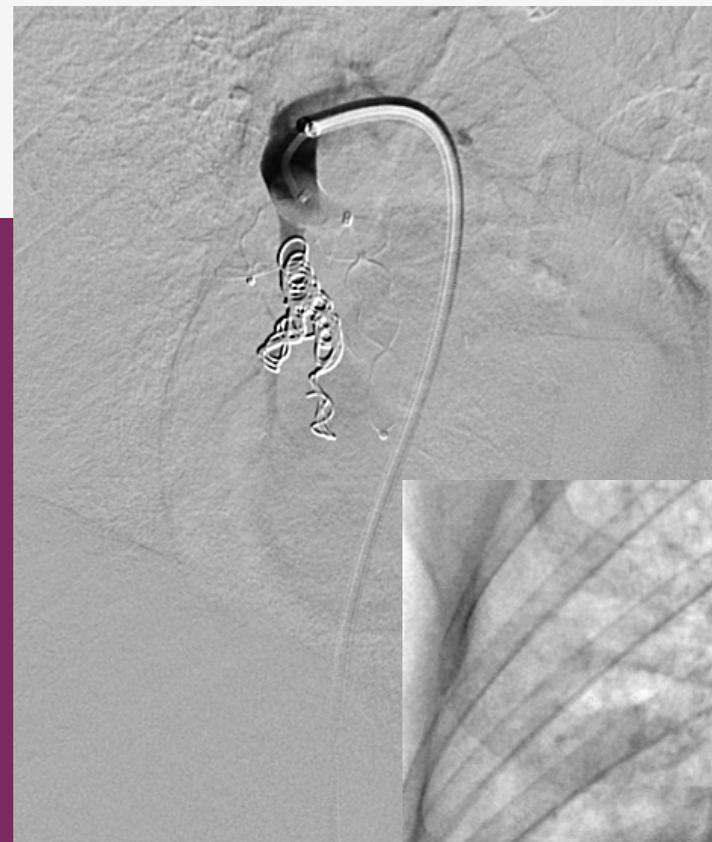

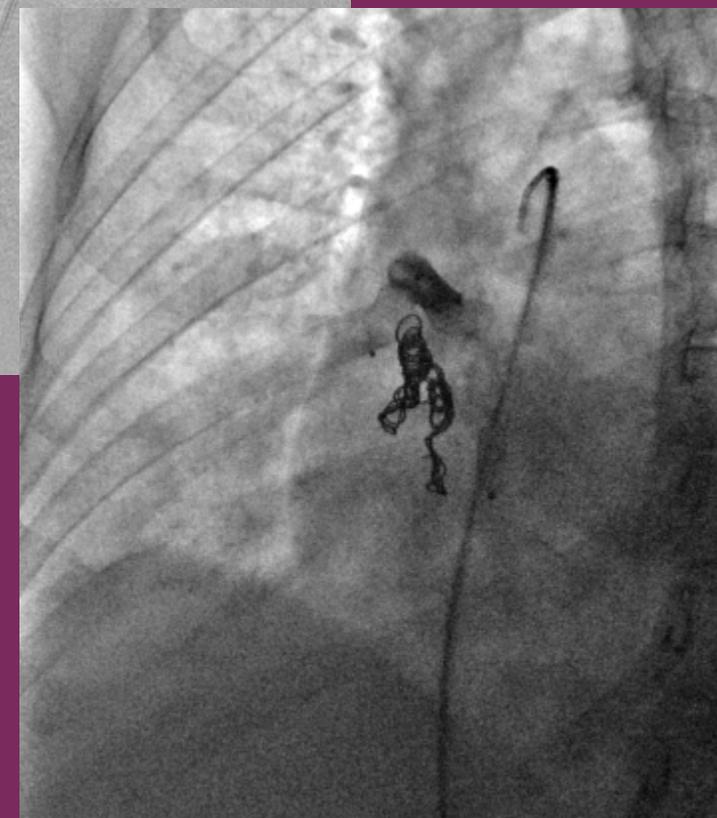

Embolisation artère pyramide
basale droite



Sa O₂ à 99% en air ambiant

Conclusion

- Adénocarcinome mucineux (Ex bronchiolo-alvéolaire)
- Shunt droit – gauche

- Embolisation du territoire responsable du shunt, suivie
- d'une obectomie inférieure droite

Contributeurs au programme :

Imagerie de la Pathologie Infiltrative Pulmonaire



www.clubthorax.com

Les auteurs, membres du Club Thorax

Sébastien BOMMARD, Marie-Pierre DEBRAY, Gérard DURAND, Mostafa EL HAJJAM,
Pierre FAJADET, Benoit GHAYE, Jacques GIRON, Antoine KHALIL,
Alexis LACOUT, Pierre-Yves MARCY, Liliane METGE, Grégoire PRÉVOT.

ASSOCIATION « CLUB THORAX » - Service de Radiologie – Hôpital Ambroise Paré
9, avenue Charles de Gaulle - 92100 Boulogne-Billancourt.



Réalisé avec le soutien de Roche



Réalisation