

**Cas
N°13**

- **Cancer du sein gauche :**
 - Chirurgie
 - Chimiothérapie
 - Radiothérapie terminée en décembre 2014.

- **Mars 2015 :**
 - Toux sèche.
 - Dyspnée type III.
 - Douleurs thoraciques gauches.
- **Examen clinique :**
 - Râles crépitants en regard du creux sus-claviculaire et à la face antérieure de l'hémithorax gauche.
- **EFR :** Syndrome restrictif à -25%.
- **Scanner :** Syndrome alvéolaire du Culmen et Fowler gauche.
- **NFS :** Normale, **CRP** = 59.

- Sous corticothérapie.
- Amélioration +++
 - Clinique
 - Biologique
 - TDM.
- Baisse de la posologie à 5 mg.
- Reprise de la toux et nouvelle image dans la lingula.

Cas N°13 | Femme de 70 ans



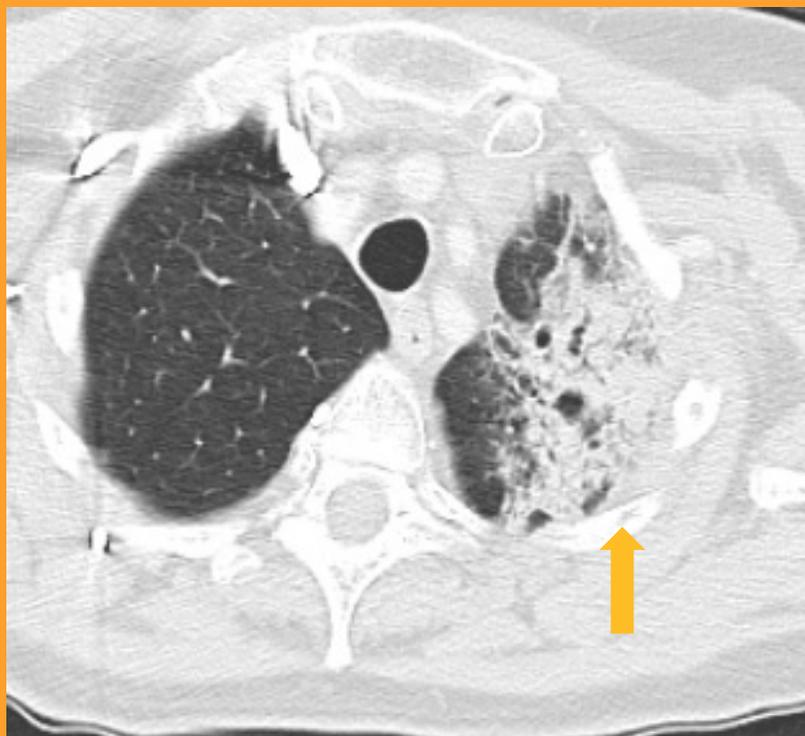

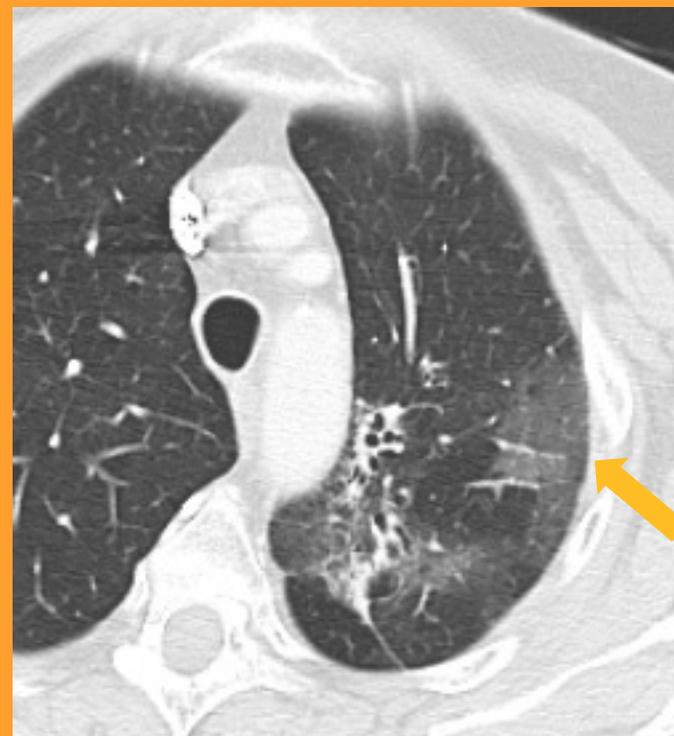

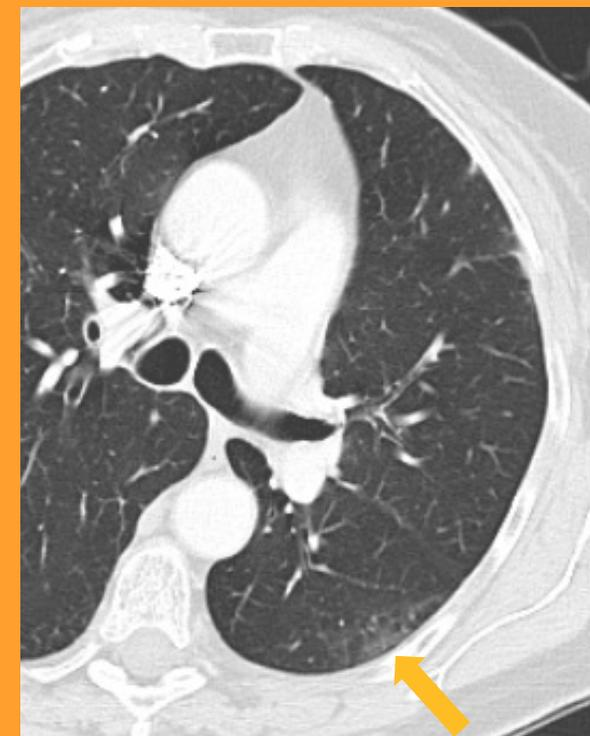

Opacité inhomogène du segment apical du Culmen à orientation antéro-postérieure avec bronchectasies :
Fibrose

Opacités en verre dépoli du segment dorsal du Culmen et du Fowler.

Cas
N°13

Femme de 70 ans

- 25/06/15 : Diminution des doses de corticothérapie.
- Apparition d'une condensation dans la lingula.



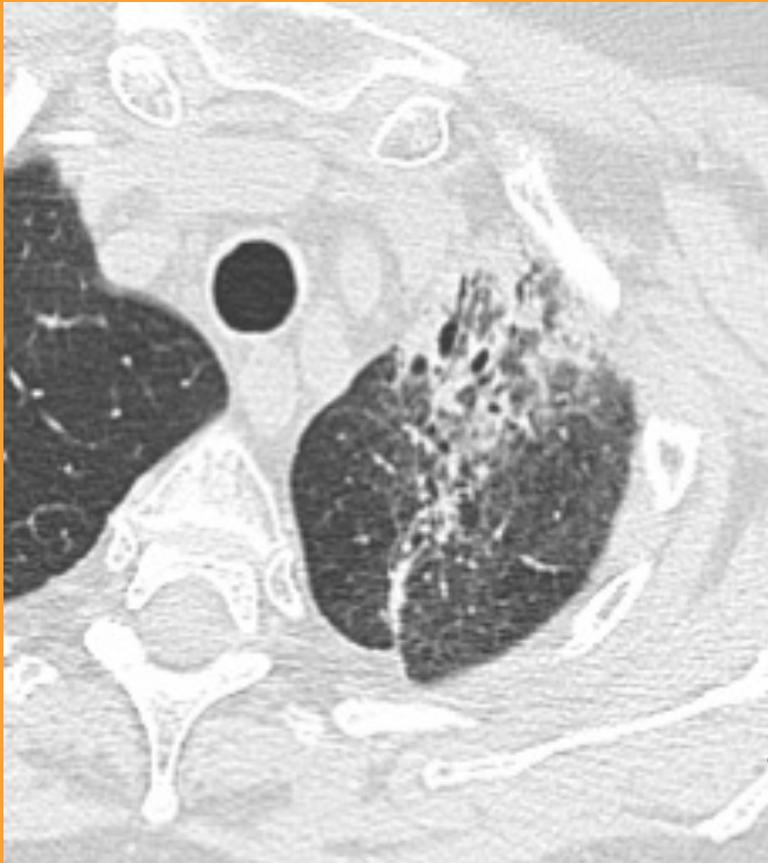

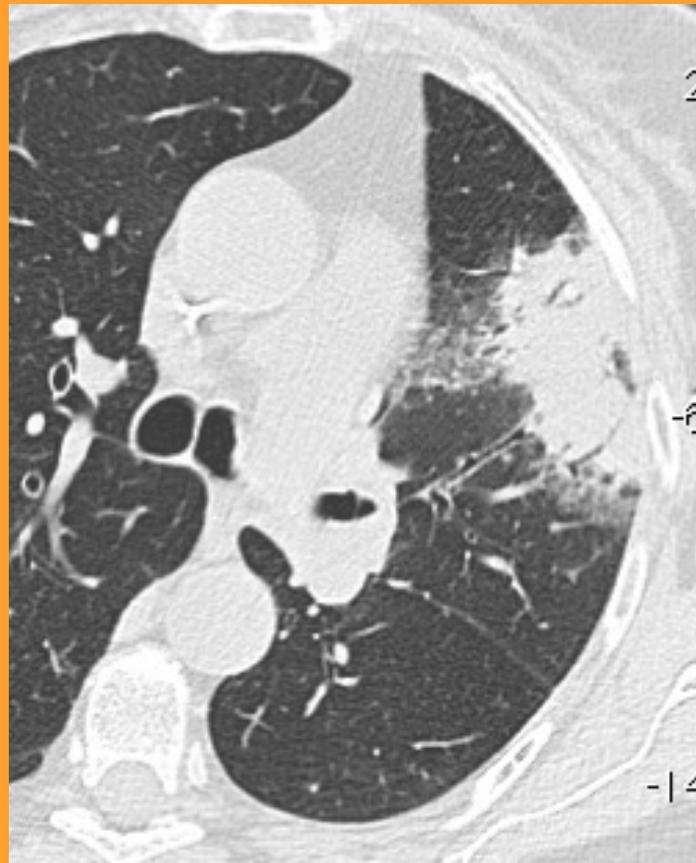

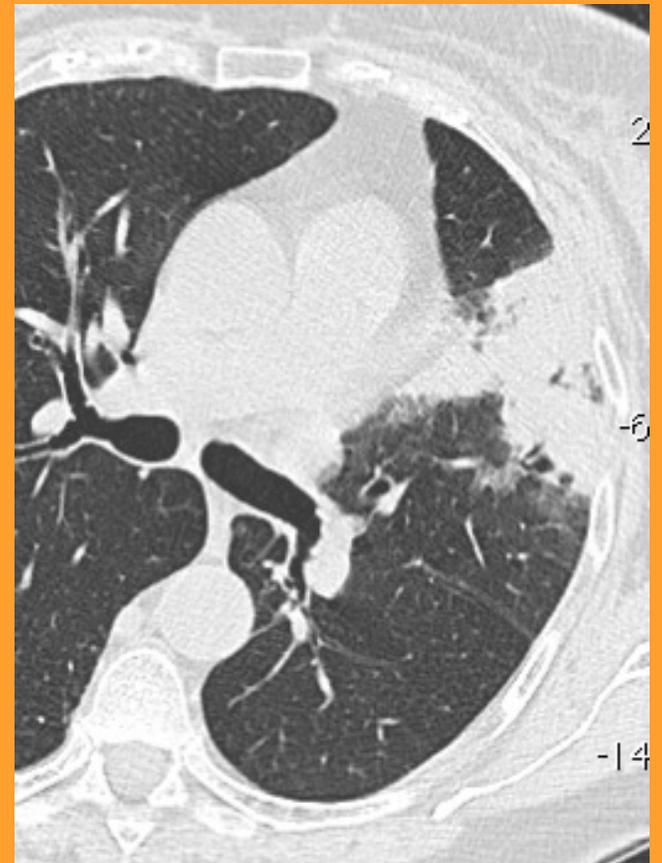

Cas
N°13

Femme de 70 ans
Reprise de la corticothérapie :
17/07/15



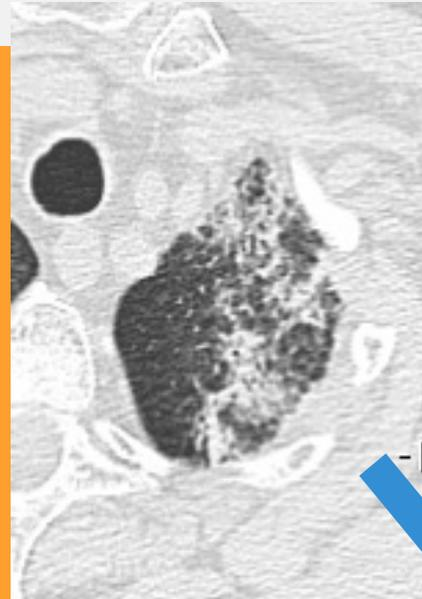

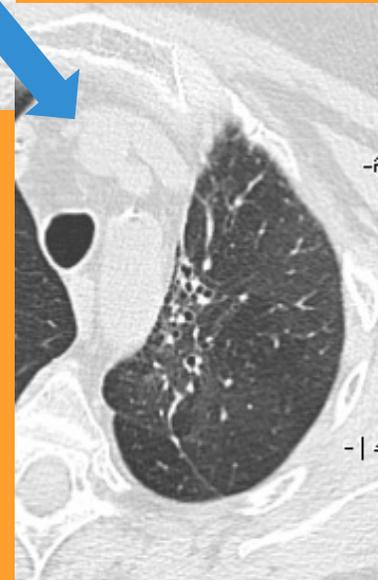

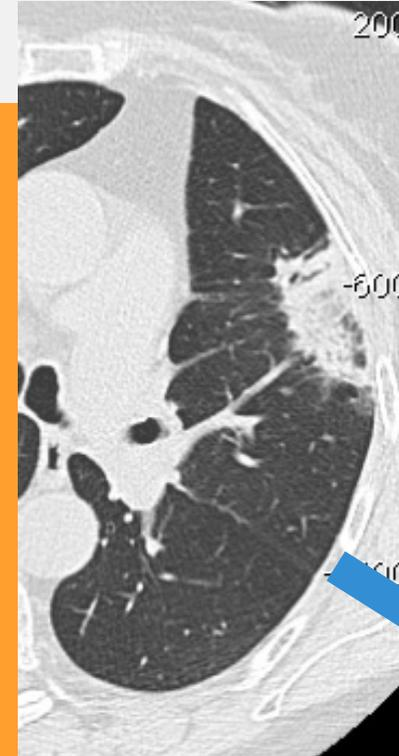

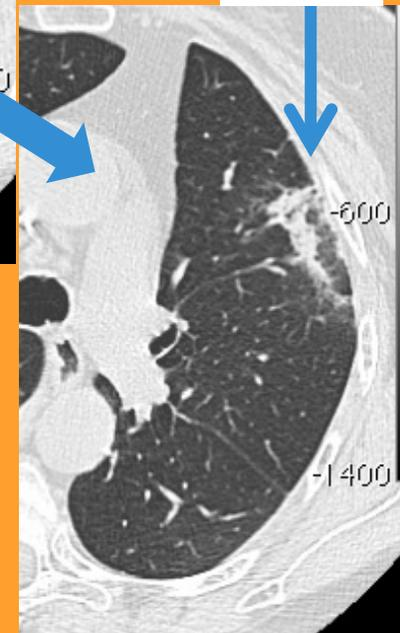

- Régression des images :
 - Aspect en "Atoll"
(verre dépoli cerné par la condensation)
évocateur de **pneumonie organisée**.

**Cas
N°13**

Femme de 70 ans



Quel est votre diagnostic ?



Diagnostic

- **Fibrose post-radique**
associée à une **pneumonie organisée post-radique.**

Contributeurs au programme :

Imagerie de la Pathologie Infiltrative Pulmonaire



www.clubthorax.com

Les auteurs, membres du Club Thorax

Sébastien BOMMARD, Marie-Pierre DEBRAY, Gérard DURAND, Mostafa EL HAJJAM,
Pierre FAJADET, Benoit GHAYE, Jacques GIRON, Antoine KHALIL,
Alexis LACOUT, Pierre-Yves MARCY, Liliane METGE, Grégoire PRÉVOT.

ASSOCIATION « CLUB THORAX » - Service de Radiologie – Hôpital Ambroise Paré
9, avenue Charles de Gaulle - 92100 Boulogne-Billancourt.



Réalisé avec le soutien de Roche



Réalisation