

Cas N°8



- Tabagique 20 PA
- Bronchite chronique
- Hippocratismes digital

Cas
N°8

Homme de 64 ans



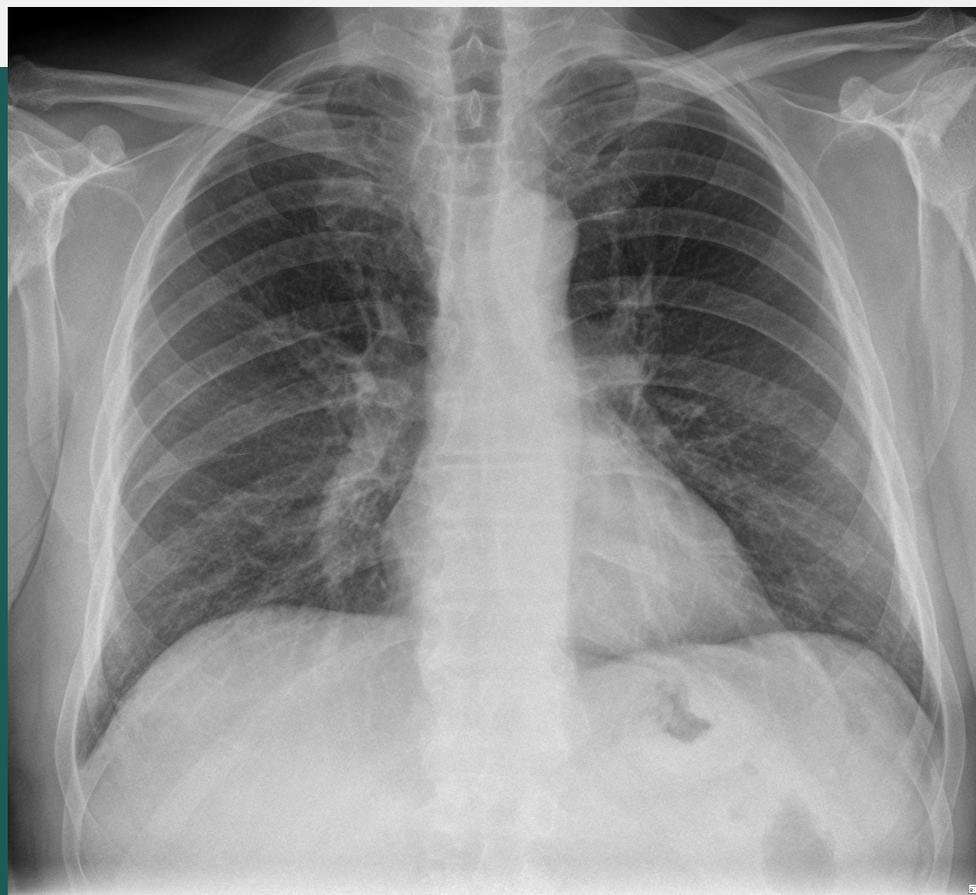

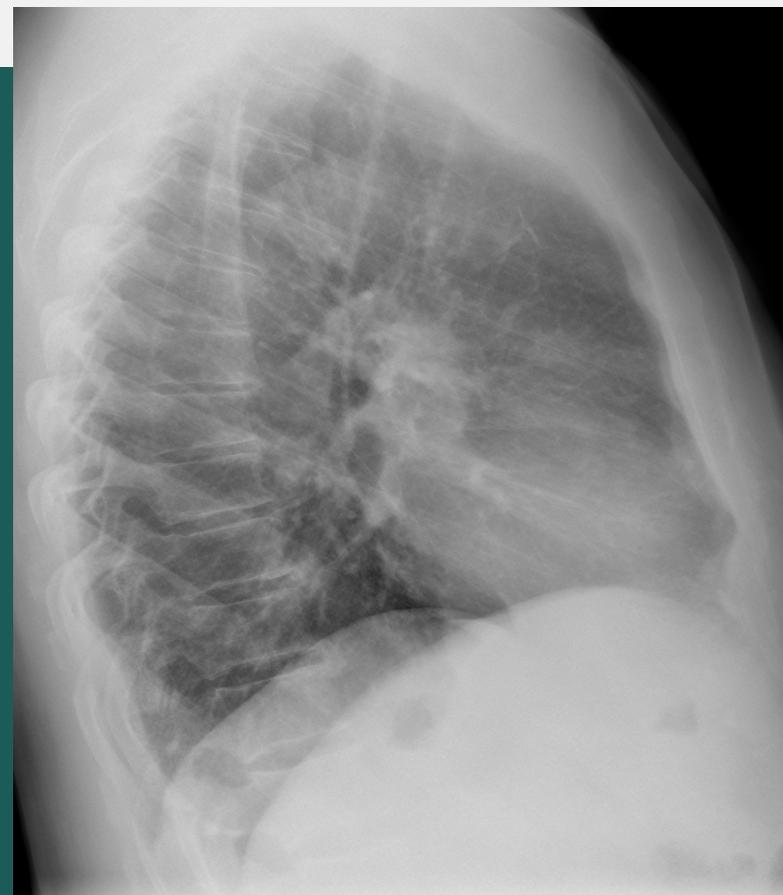

2012

Cas
N°8

Homme de 64 ans



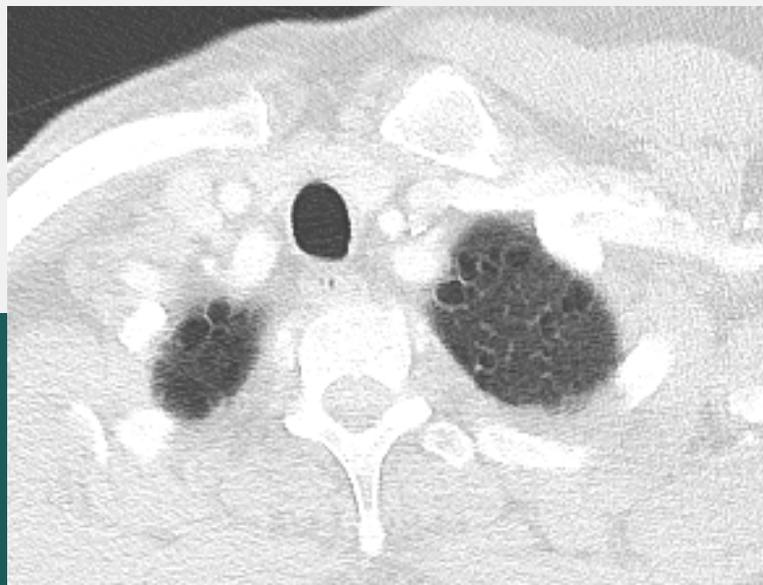

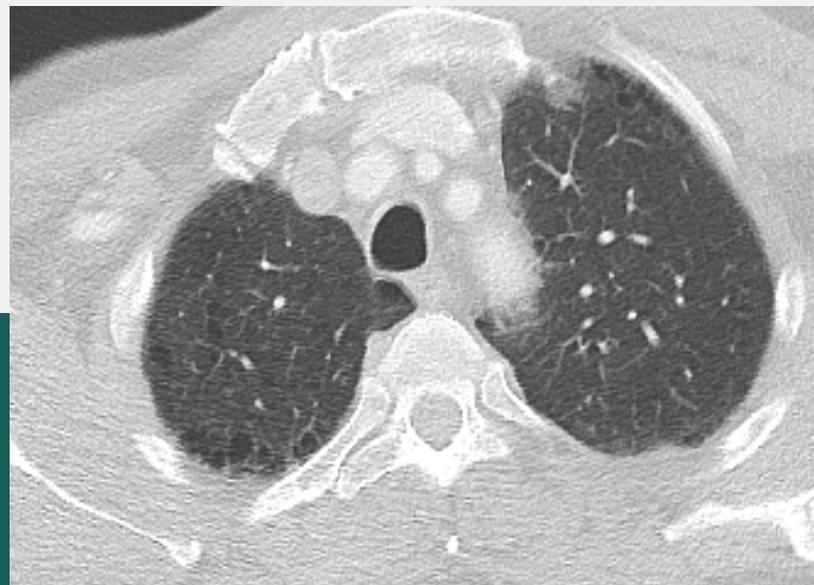

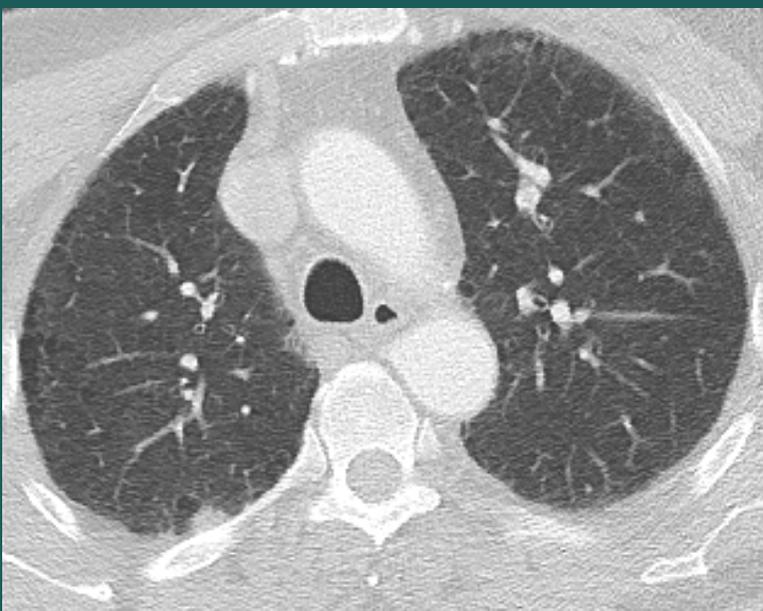

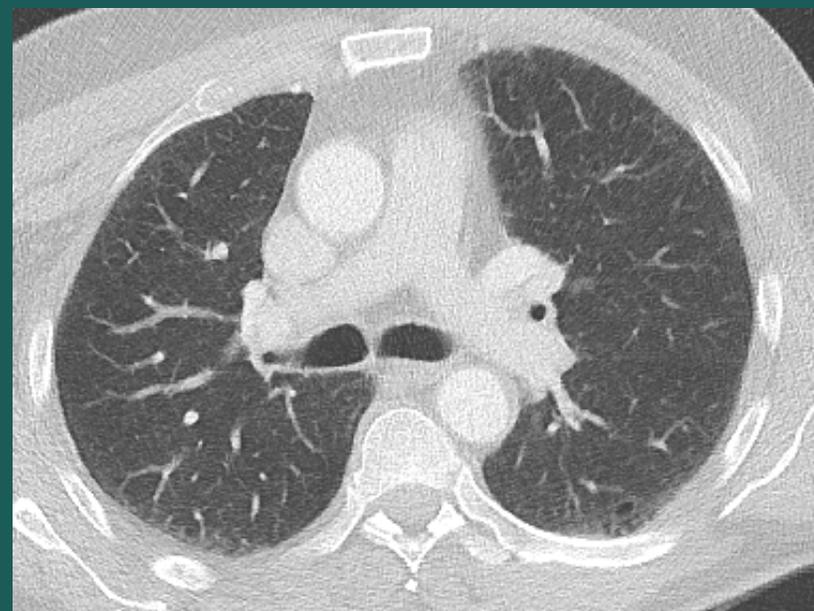

Cas
N°8

Homme de 64 ans





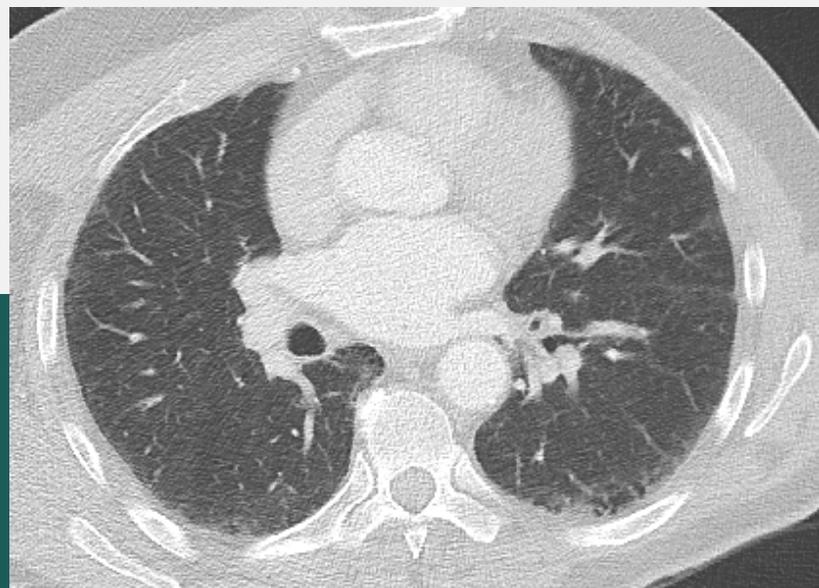

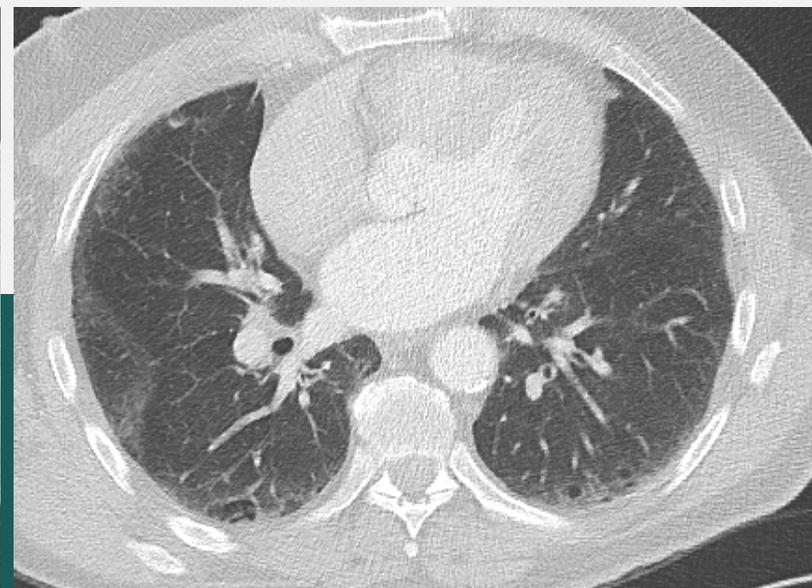

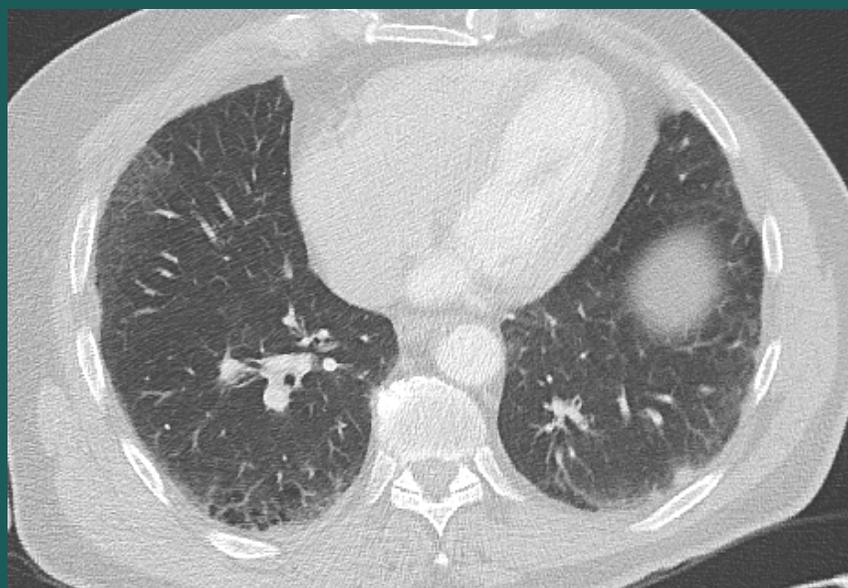

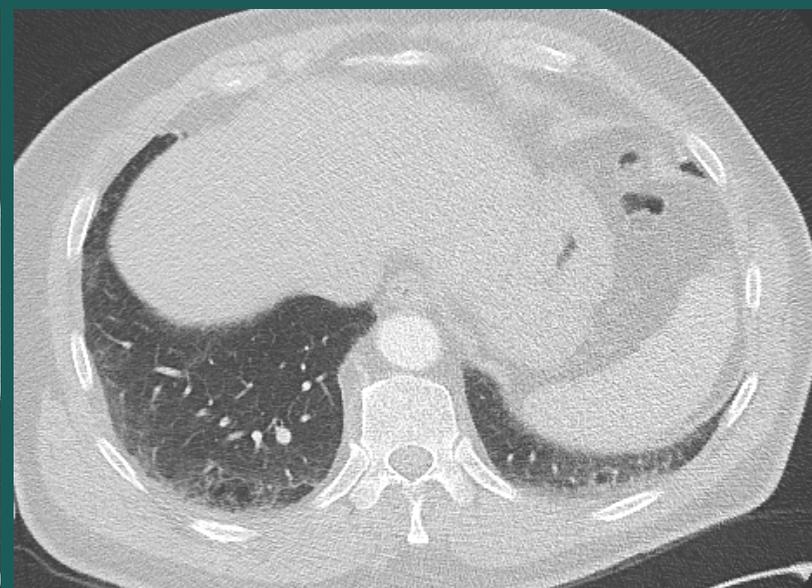

- Douleurs
- Scintigraphie : Hyperfixation osseuse bilatérale

Cas
N°8

Homme de 64 ans

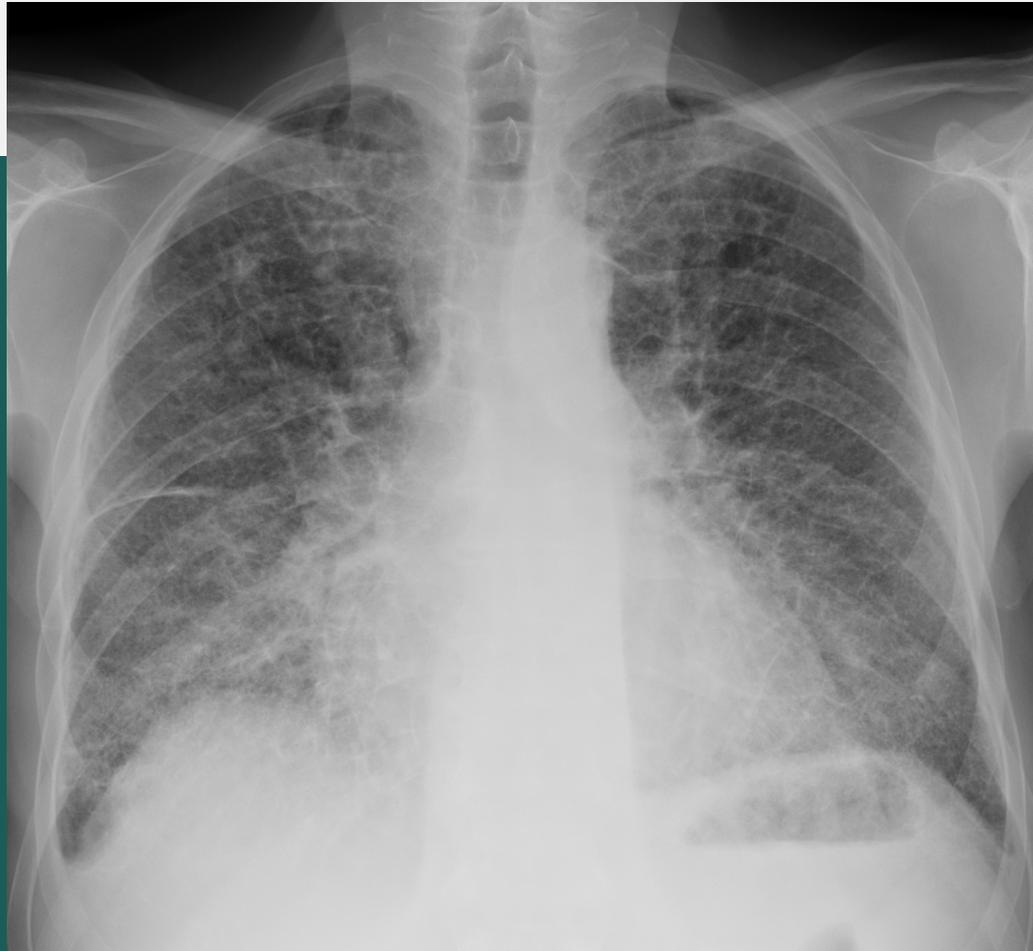

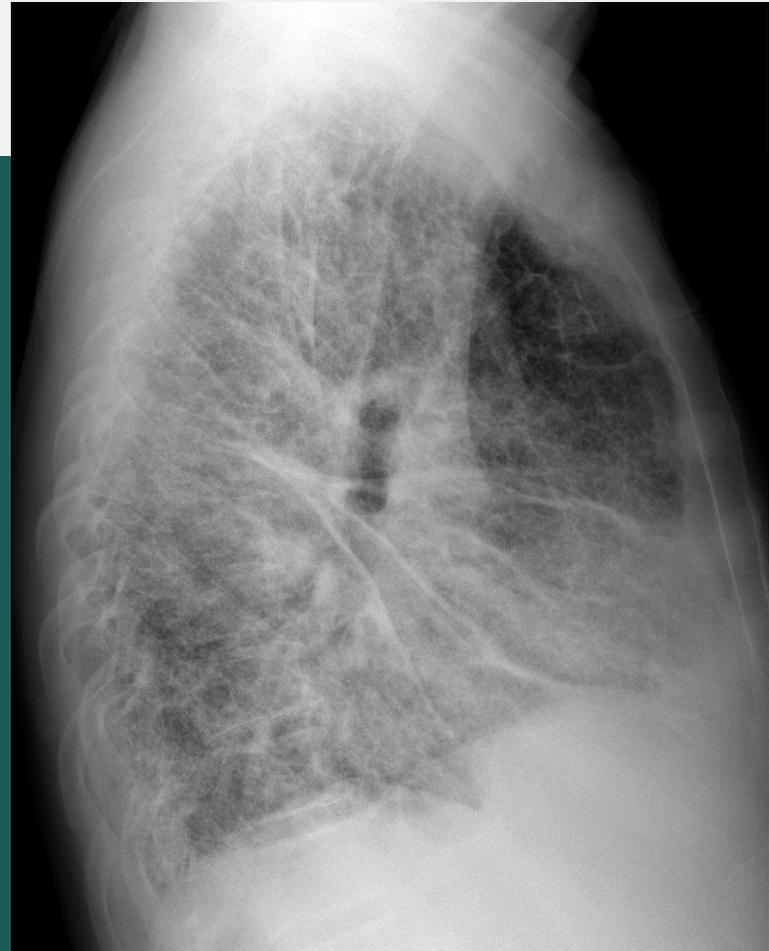

2015

Dyspnée progressivement croissante

Cas
N°8

Homme de 64 ans



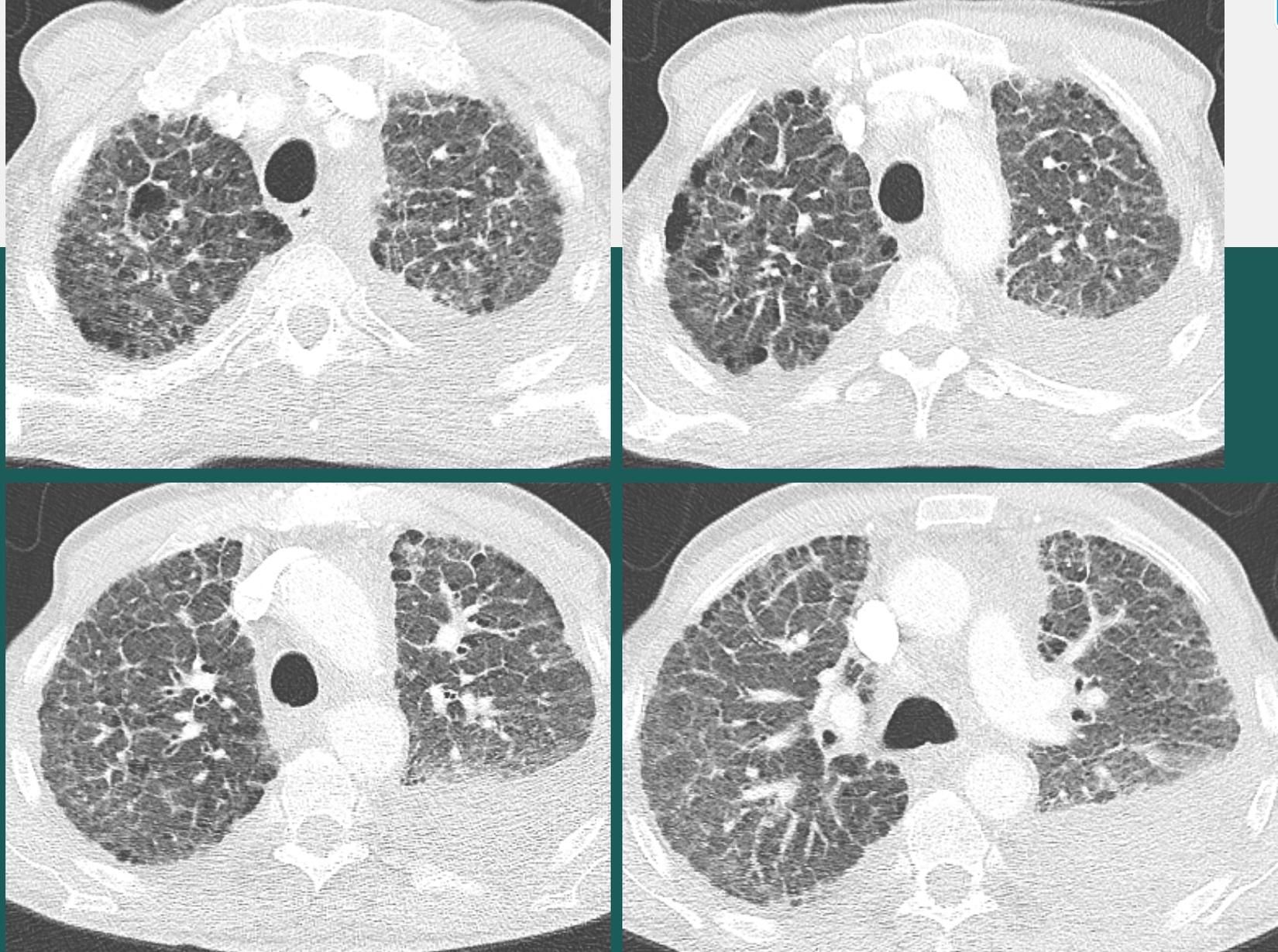

Cas
N°8

Homme de 64 ans



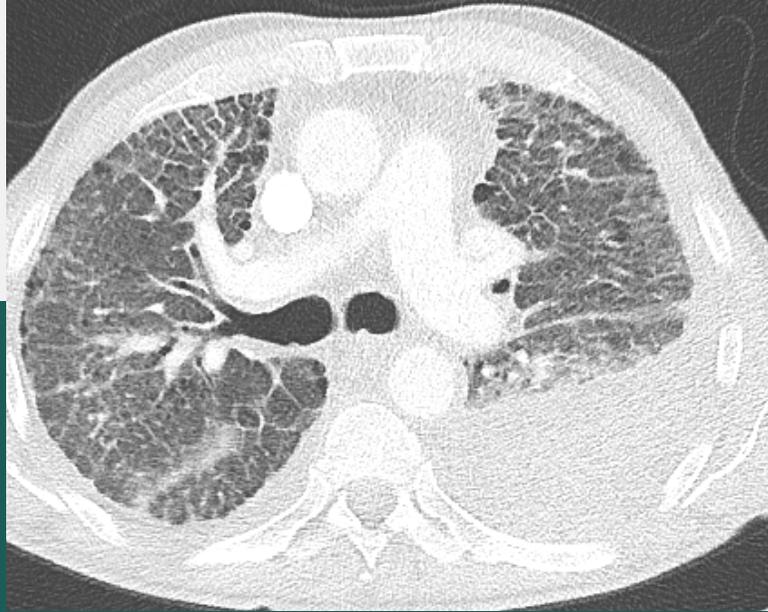

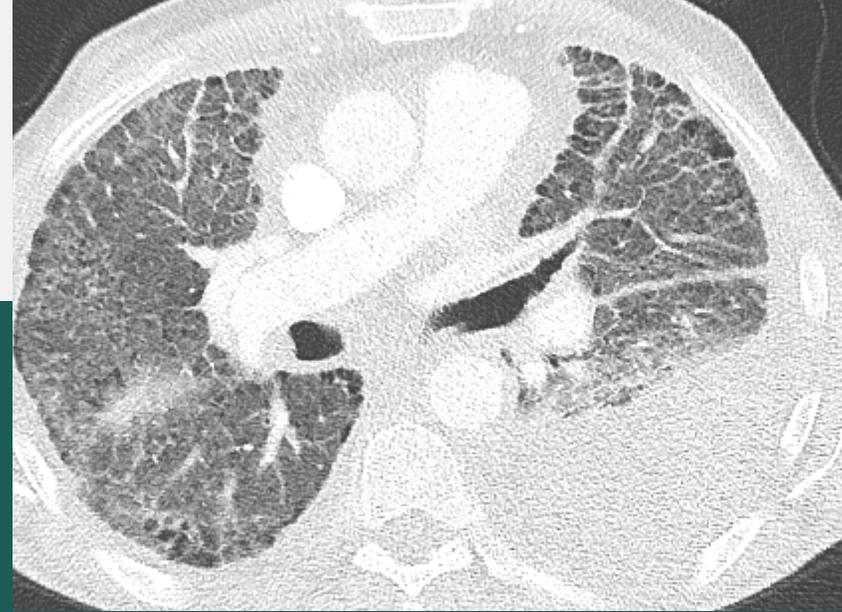

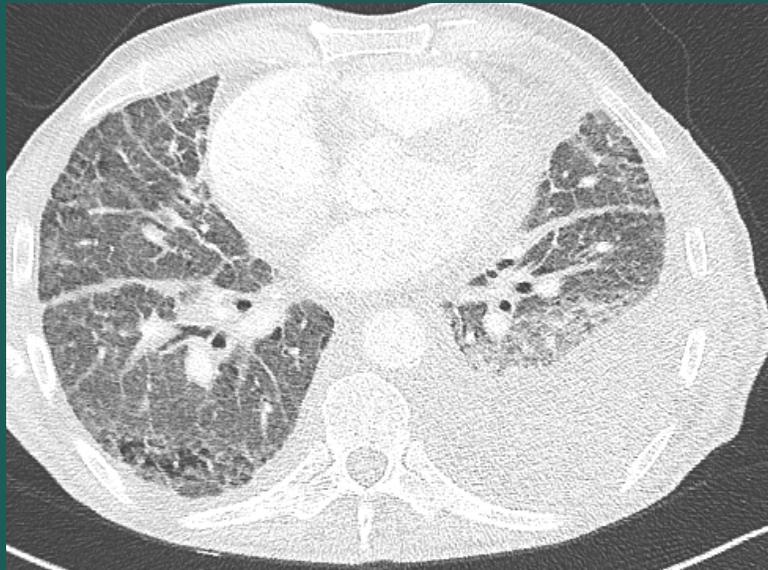

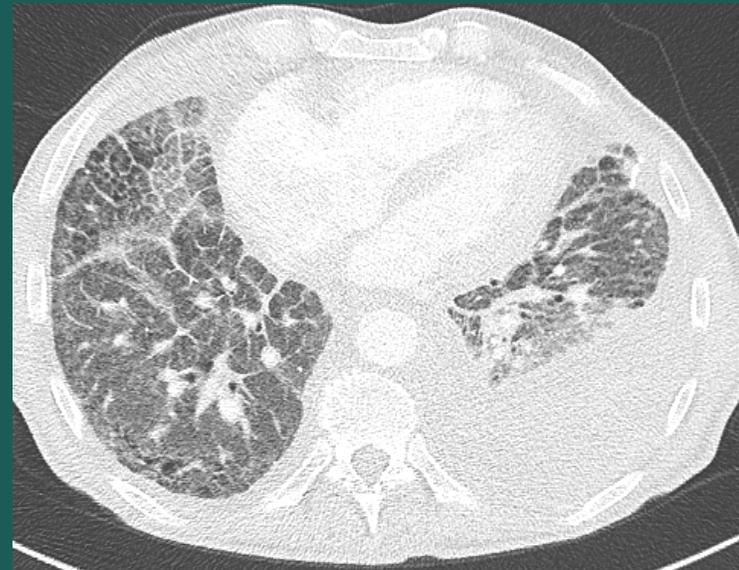

Cas
N°8

Homme de 64 ans





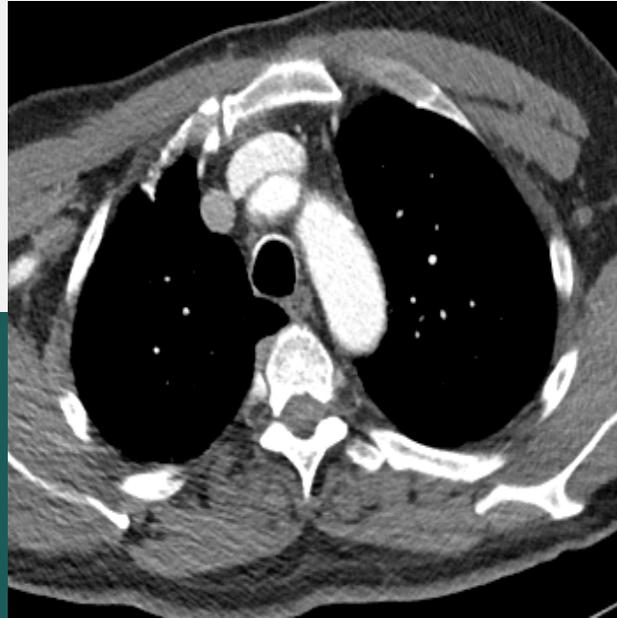

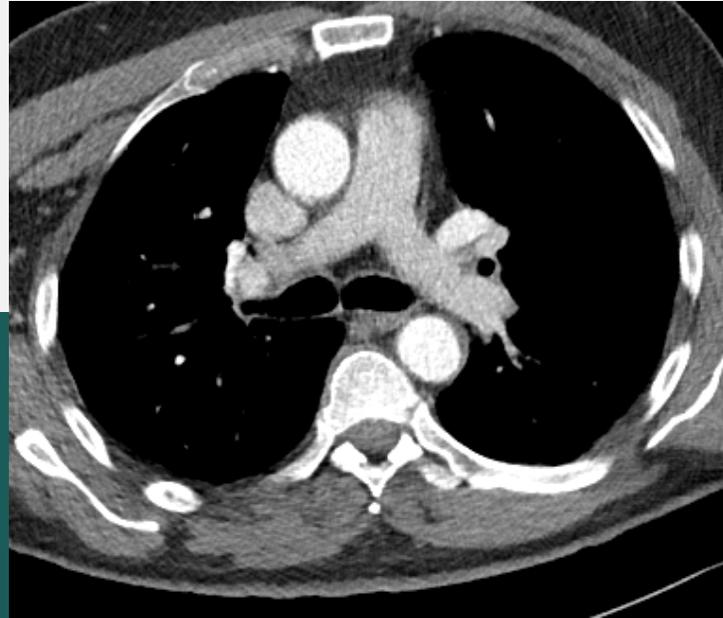

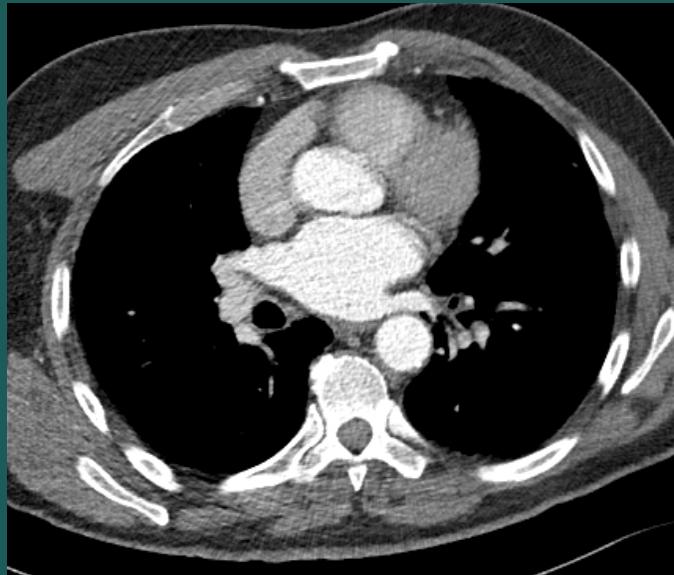

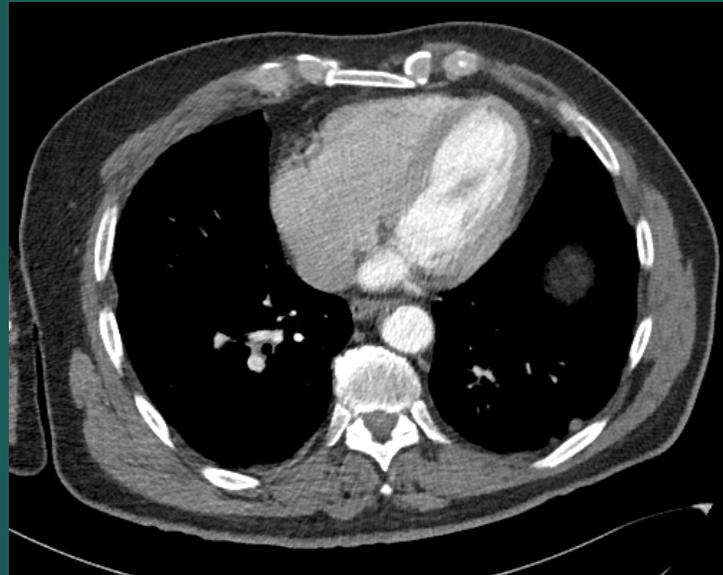

Diagnostic ?

- Obtenu par biopsie pulmonaire chirurgicale

**Cas
N°8**

Homme de 64 ans



Diagnostic

**Histiocytose non Langheransienne ou
Maladie d'Erdheim-Chester**

Discussion

- Maladie rare
- Présentations cliniques variables
- (douleurs osseuses ++) condensation osseuse symétrique
- Scintigraphie osseuse Te 99m: fixation périarticulaire des os longs
- L'atteinte thoracique conditionne le pronostic
- Reins-système nerveux central
- Biologie : CD68+, S100-, CD 1a-
- Histiocytes « spumeux » de distribution lymphangitique

L'atteinte thoracique fait le pronostic

↪ 1/2

- Insuffisance respiratoire
- Insuffisance cardiaque

Poumons

- Interstitium
 - épaississement des septas interlobulaires
 - kystes aériques
- Fibrose pleurale

Cœur

- Infiltration du péricarde « péricardite »
- Ischémie-valves-embolie



- Œdème interstitiel
- Lymphangite carcinomateuse
- Maladie d'Erdheim – Chester
- Pneumonie aigue à éosinophiles
- Maladie de surcharge



Références

Imagerie des localisations osseuses et extra-osseuses de la maladie d'Erdheim-Chester

O. Adib, E. Baroth, L.Perard, J.Y.Scoaze, L.Vervueren, C.Aubé, S.Willoteaux

J.Radiol.92,671-680.

Contributeurs au programme :

Imagerie de la Pathologie Infiltrative Pulmonaire



www.clubthorax.com

Les auteurs, membres du Club Thorax

Sébastien BOMMARD, Marie-Pierre DEBRAY, Gérard DURAND, Mostafa EL HAJJAM,
Pierre FAJADET, Benoit GHAYE, Jacques GIRON, Antoine KHALIL,
Alexis LACOUT, Pierre-Yves MARCY, Liliane METGE, Grégoire PRÉVOT.

ASSOCIATION « CLUB THORAX » - Service de Radiologie – Hôpital Ambroise Paré
9, avenue Charles de Gaulle - 92100 Boulogne-Billancourt.



Réalisé avec le soutien de Roche



Réalisation