

Cas N°6



- Toux sèche, dyspnée avec fièvre.
Altération de l'état général avec amaigrissement de 10 kg.
- Sueurs nocturnes.

**Cas
N°6**

Homme, 34 ans



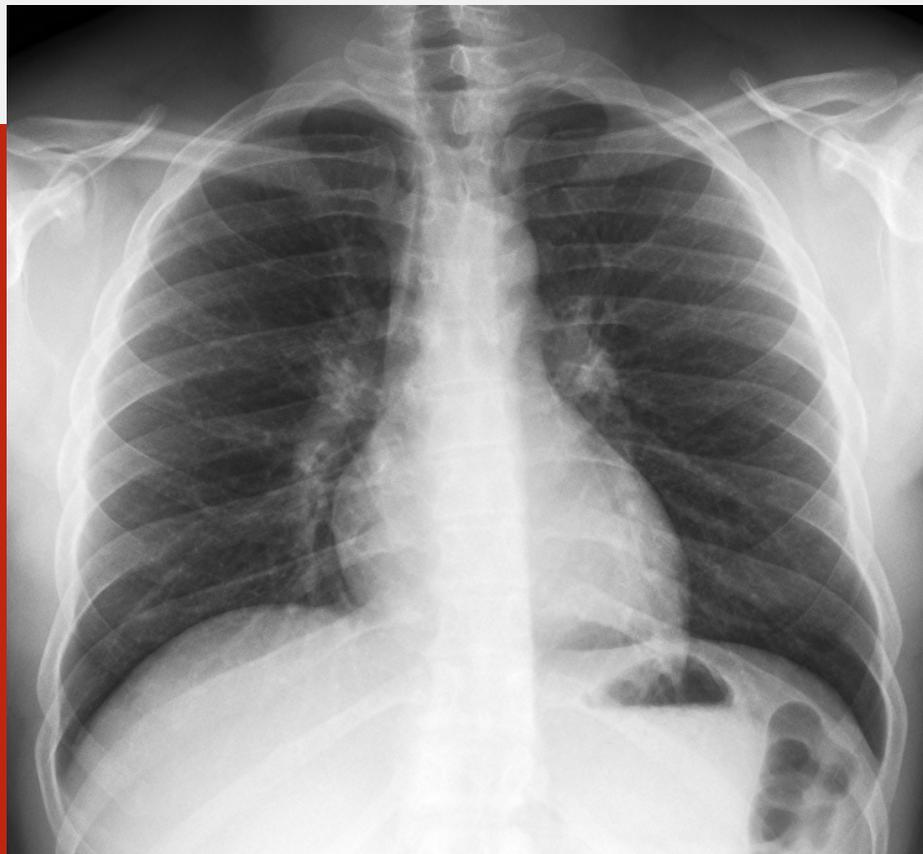

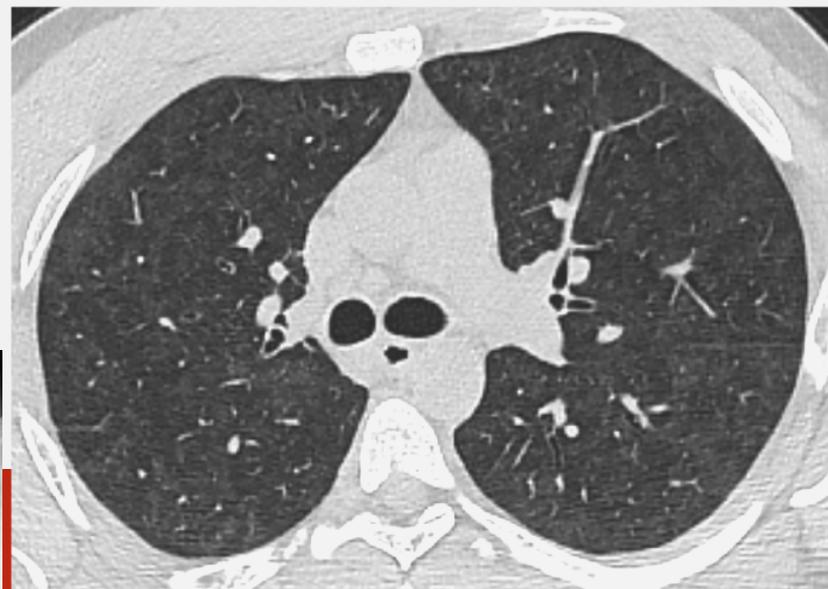

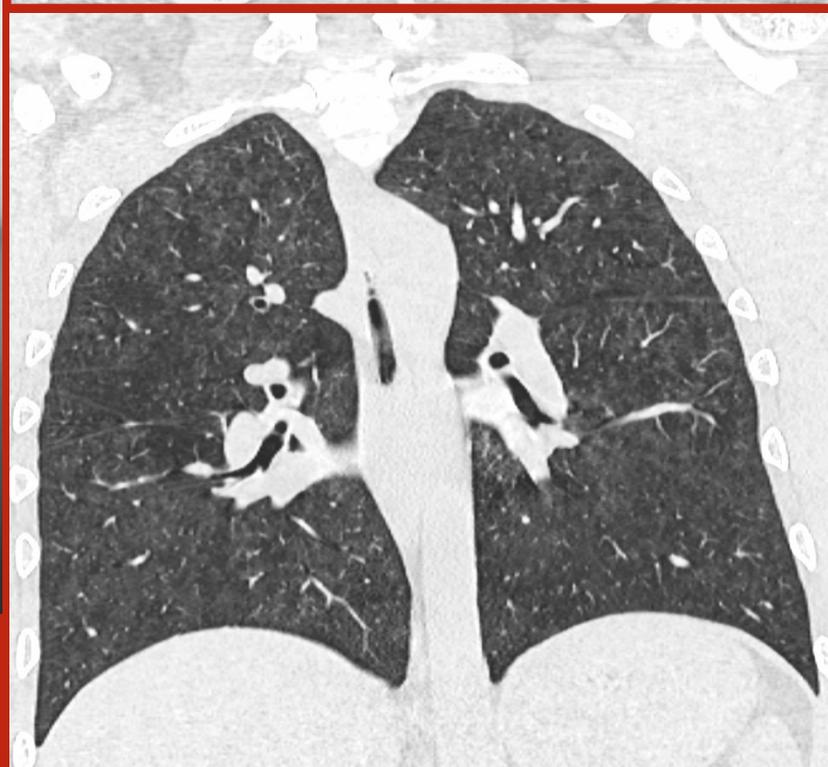

**Cas
N°6**

Homme, 34 ans



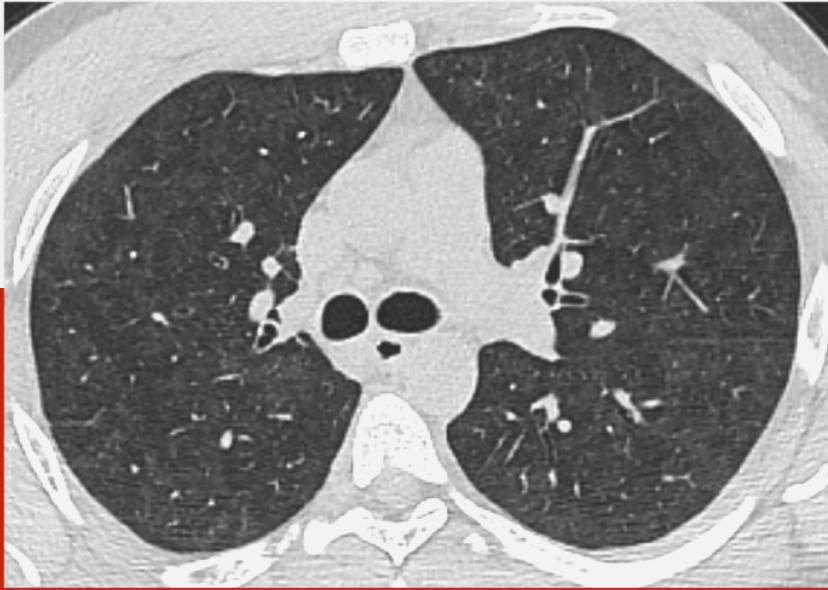

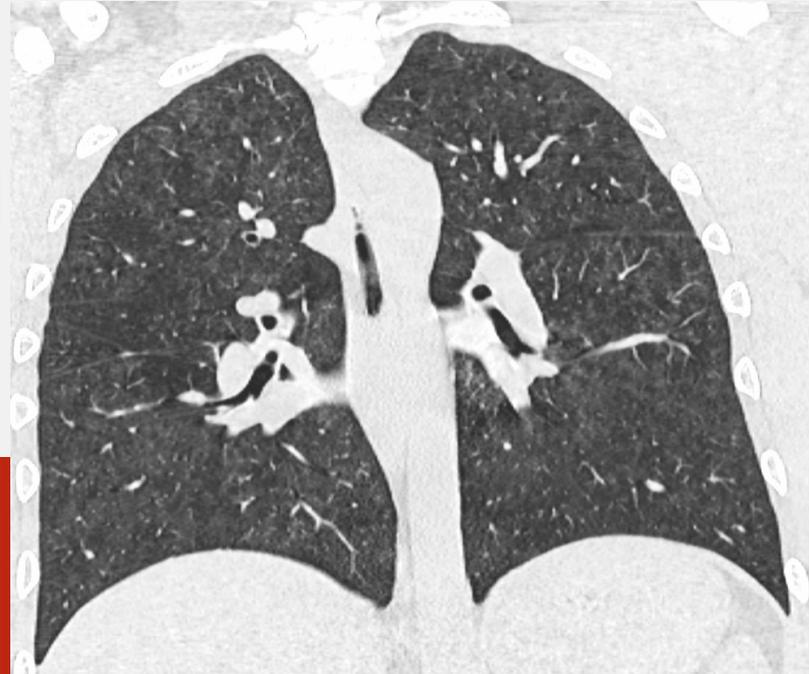

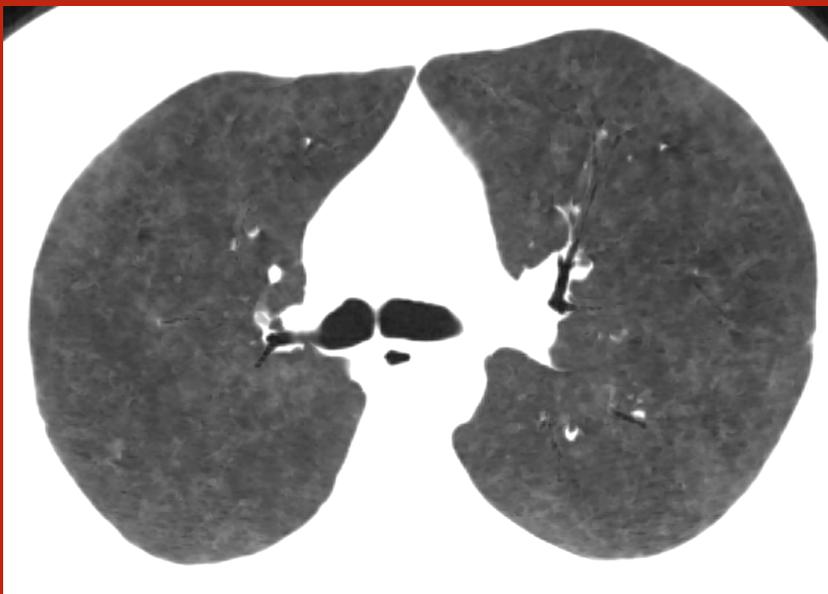

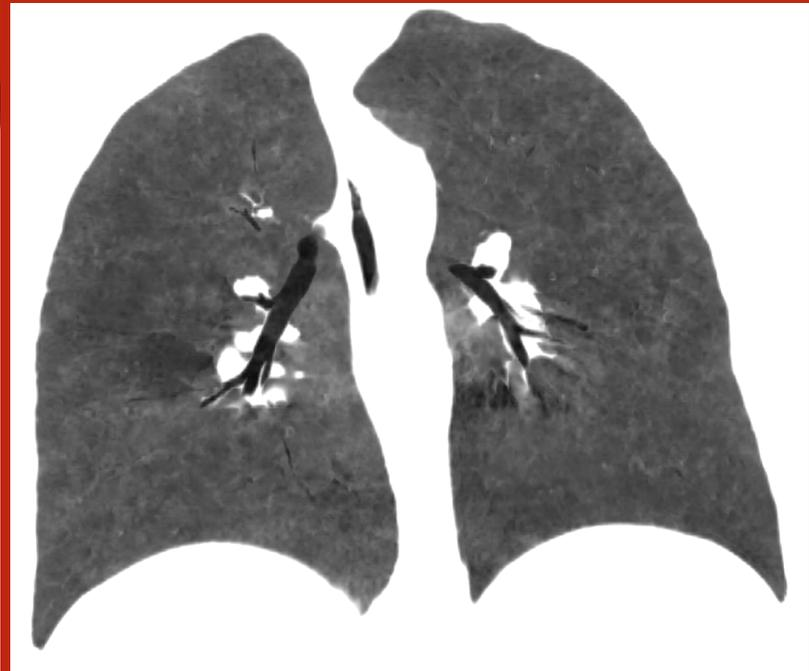

Diagnostic ?

Diagnostic

- La radiographie thoracique est sans anomalie significative.
 - En tomодensitométrie :
 - Surdensités en verre dépoli diffuses
 - Intérêt du min IP pour une meilleure visualisation des surdensités en verre dépoli.
 - L'association :
 - surdensité en verre dépoli
 - toux sèche
 - altération de l'état généraljustifie la réalisation d'une sérologie HIV
- ➔ **pneumocystose débutante**
- Expectorations induites positives en PCR pour PCC.
CD4 : 170
CD8 : 550
Charge virale : 6,417 millions copies

Contributeurs au programme :

Imagerie de la Pathologie Infiltrative Pulmonaire



www.clubthorax.com

Les auteurs, membres du Club Thorax

Sébastien BOMMARD, Marie-Pierre DEBRAY, Gérard DURAND, Mostafa EL HAJJAM,
Pierre FAJADET, Benoit GHAYE, Jacques GIRON, Antoine KHALIL,
Alexis LACOUT, Pierre-Yves MARCY, Liliane METGE, Grégoire PRÉVOT.

ASSOCIATION « CLUB THORAX » - Service de Radiologie – Hôpital Ambroise Paré
9, avenue Charles de Gaulle - 92100 Boulogne-Billancourt.



Réalisé avec le soutien de Roche



Réalisation