Cas N°5

**Cas
N°5**

Homme, 38 ans Toux et fièvre non résolutive sous antibiotique

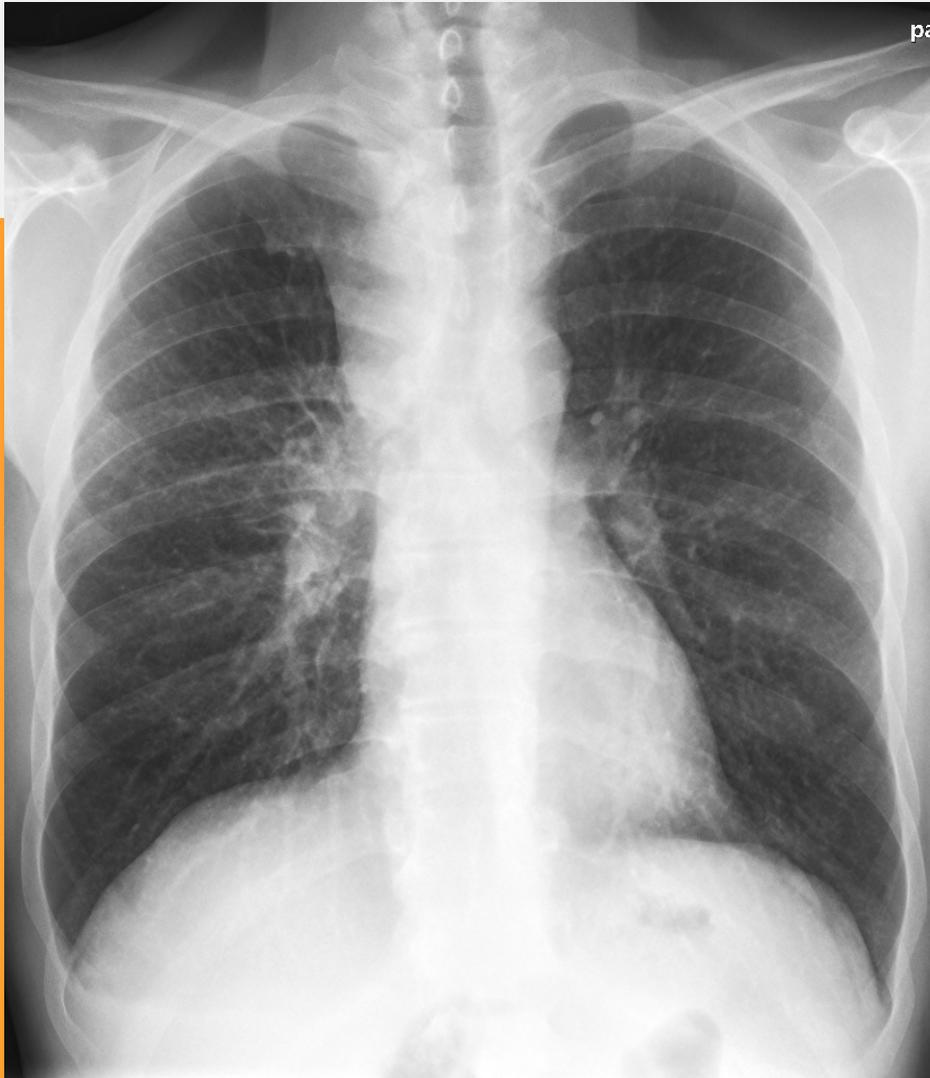

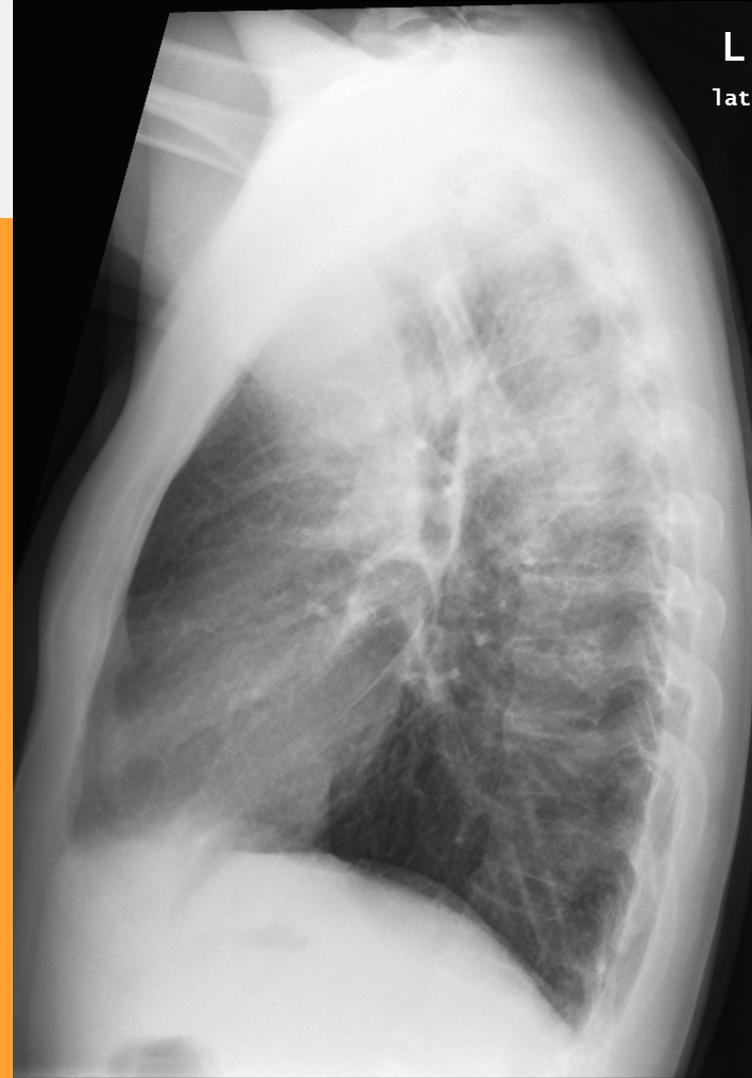

**Quelle est votre
interprétation ?**

**Epaississement de la ligne
paratrachéale droite**
Hypertrophie hilare droite

- Adénomégalies médiastinales et hilaires droites
- Doute sur un syndrome micronodulaire
- Un examen TDM est demandé

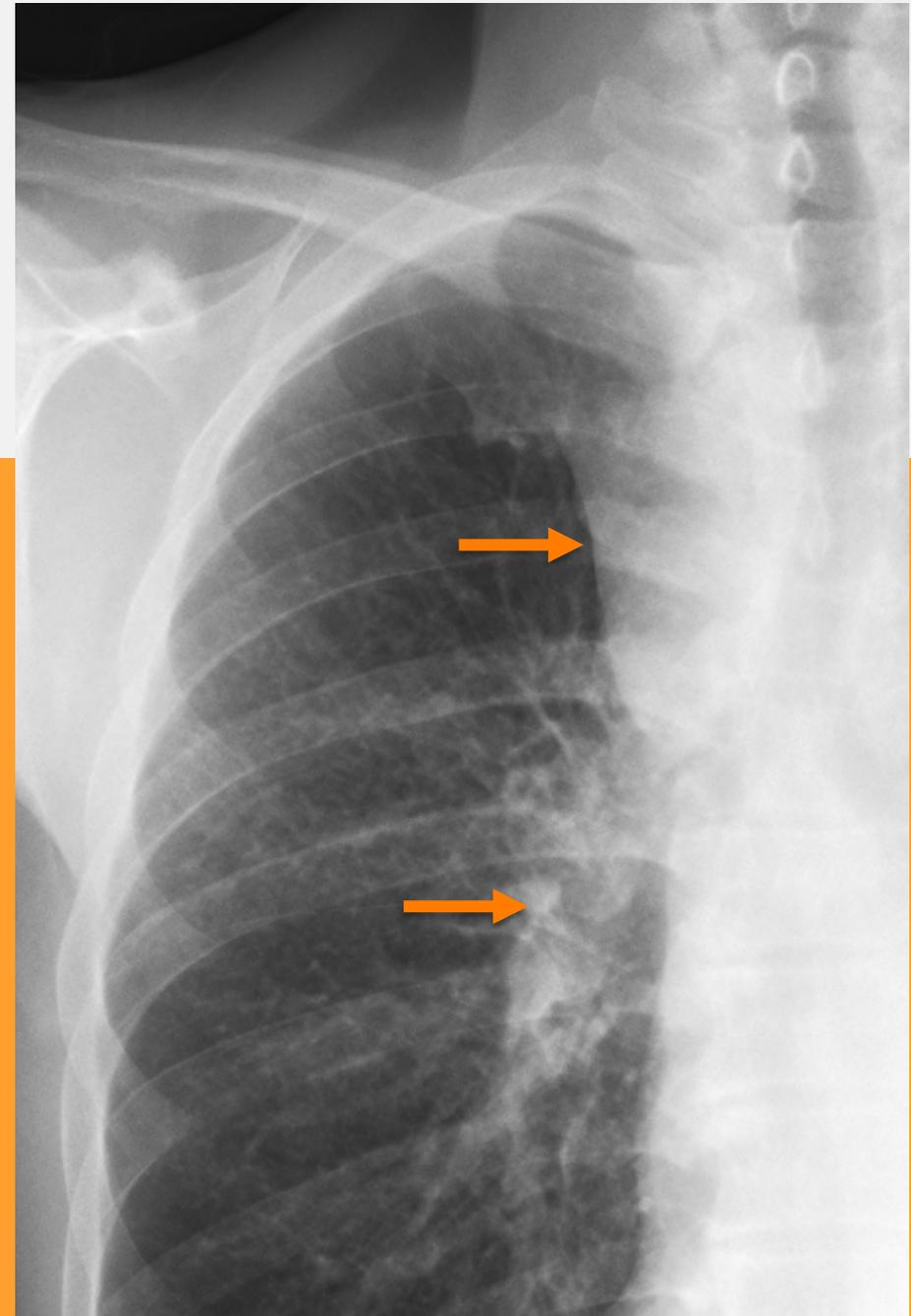

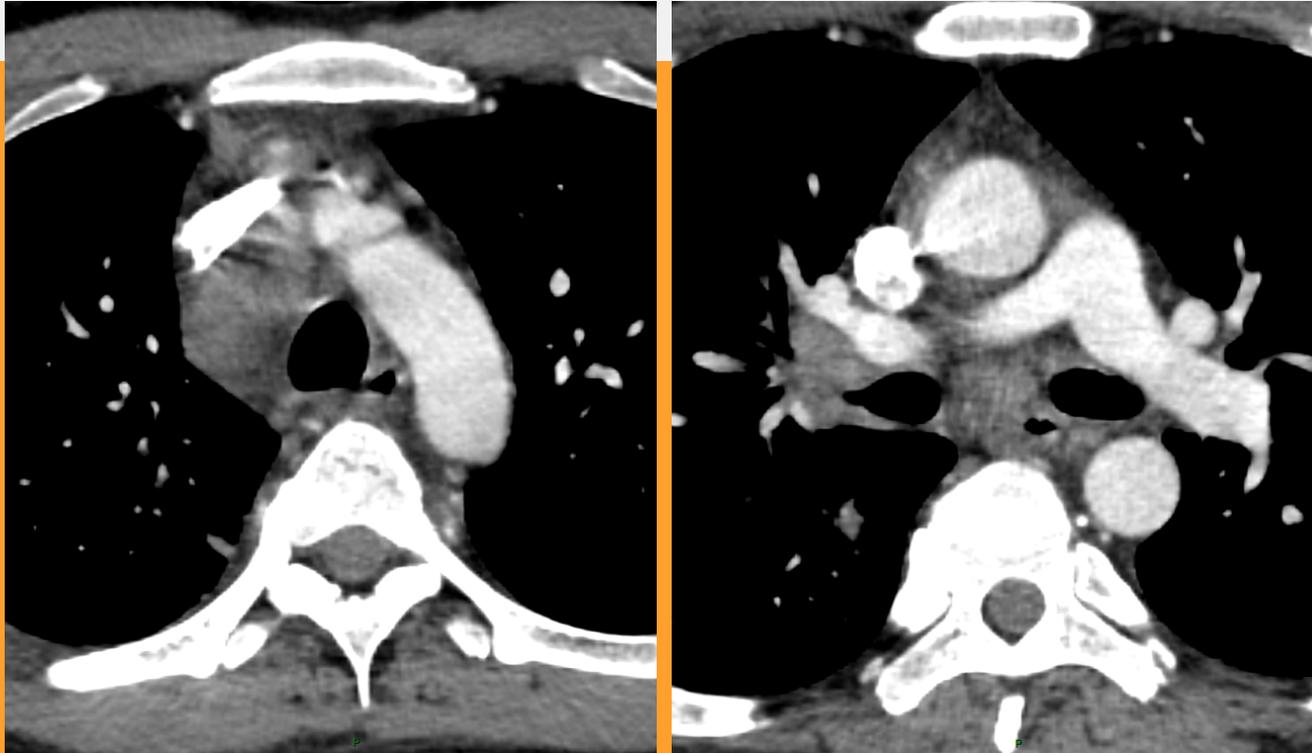

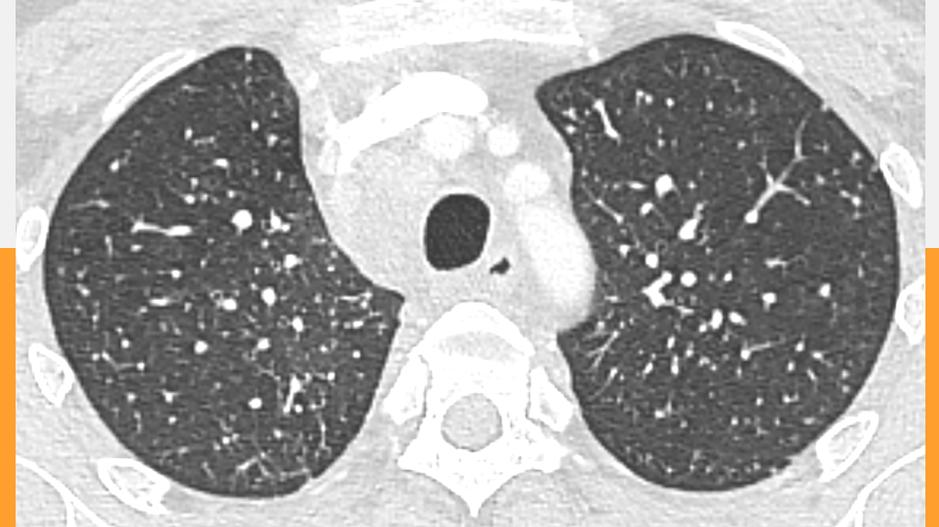

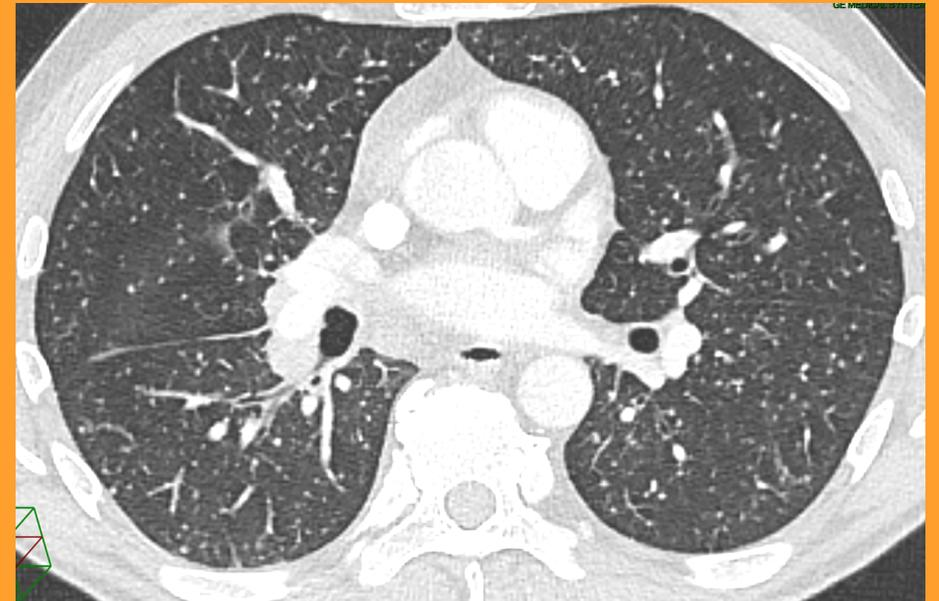

Quelle est votre interprétation ?



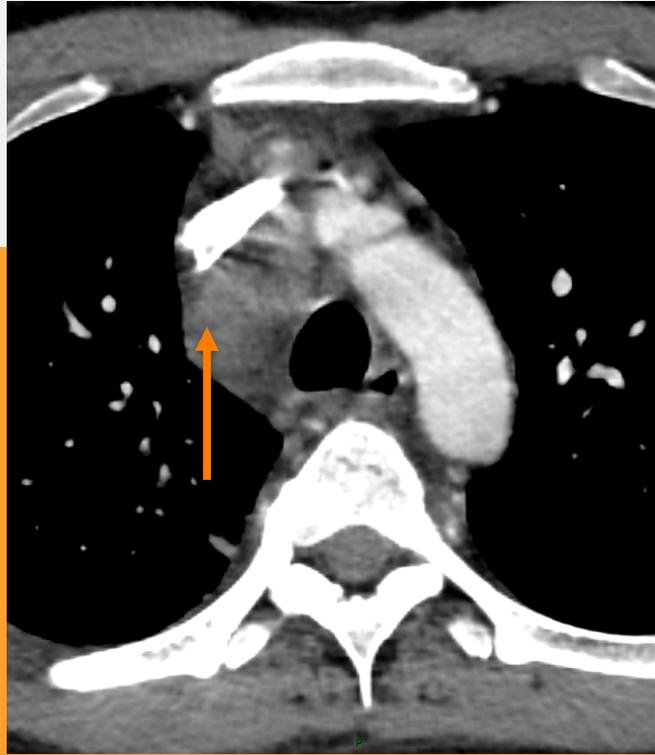

Adénomégalies



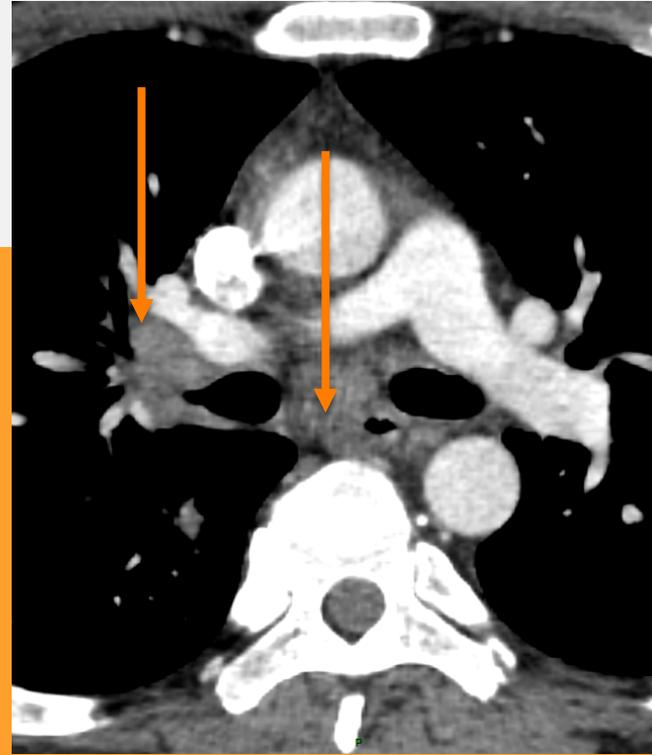

Adénomégalies



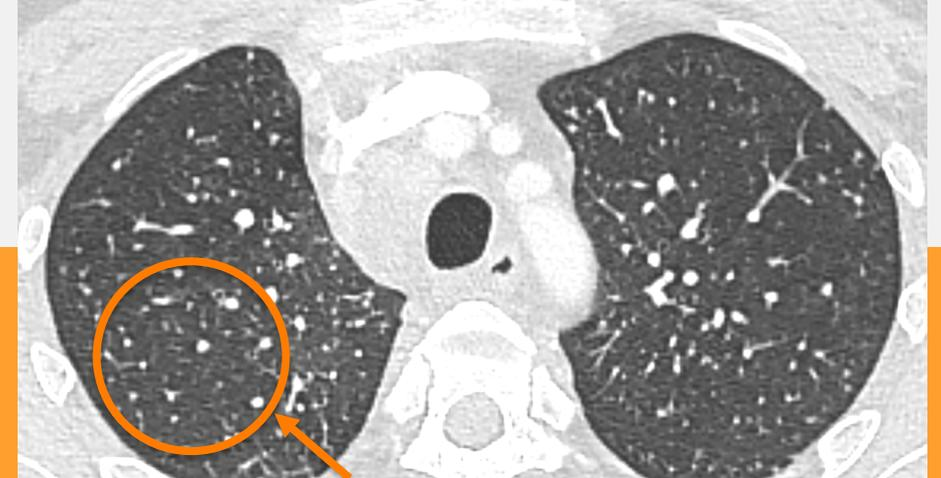

Micronodules de distribution hémotogène



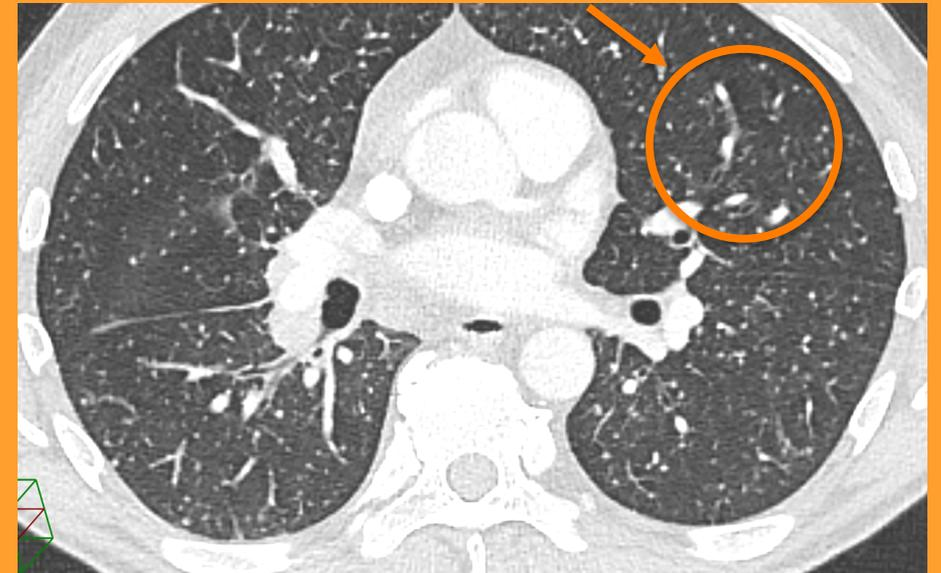

Y-a-t-il une possibilité technique
pour améliorer la visualisation des micronodules ?

**Cas
N°5**

Homme, 38 ans



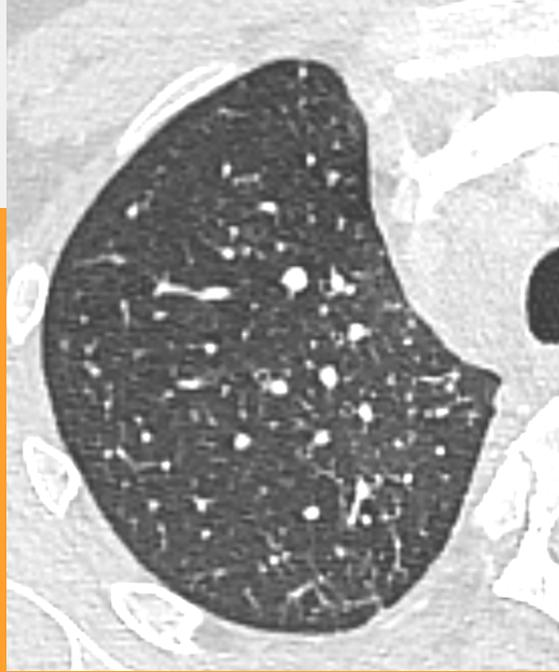

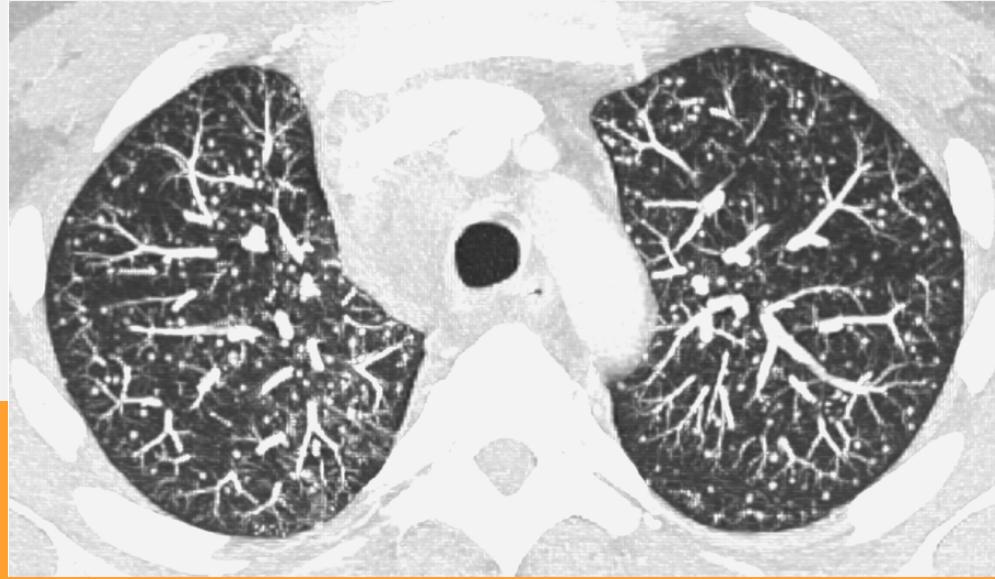

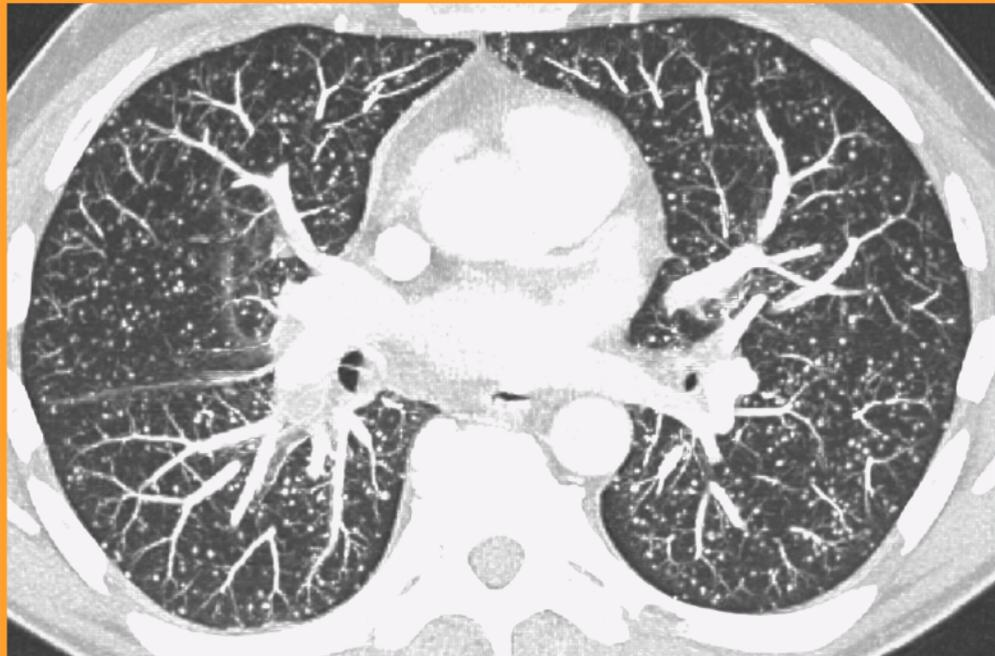

Maximum IP

**Micronodules de distribution
hématogène avec des adénomégalies
médiastinales et hilaires droites**

Diagnostic : Miliaire tuberculeuse

Contributeurs au programme :

Imagerie de la Pathologie Infiltrative Pulmonaire



www.clubthorax.com

Les auteurs, membres du Club Thorax

Sébastien BOMMARD, Marie-Pierre DEBRAY, Gérard DURAND, Mostafa EL HAJJAM,
Pierre FAJADET, Benoit GHAYE, Jacques GIRON, Antoine KHALIL,
Alexis LACOUT, Pierre-Yves MARCY, Liliane METGE, Grégoire PRÉVOT.

ASSOCIATION « CLUB THORAX » - Service de Radiologie – Hôpital Ambroise Paré
9, avenue Charles de Gaulle - 92100 Boulogne-Billancourt.



Réalisé avec le soutien de Roche



Réalisation